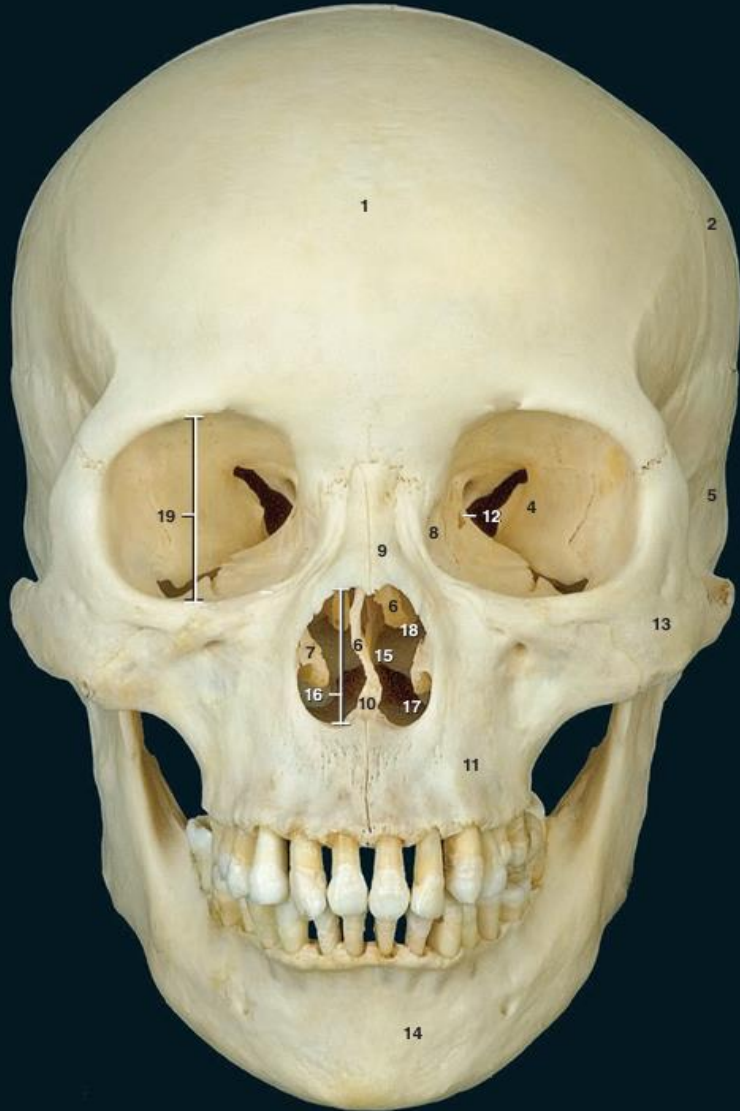




Cráneo
Vista Anterior

CLASE 1. OSTEOLOGÍA Y ARTROLOGÍA DEL NEUROCRÁNEO

Asignatura: MYF205 – Anatomía de Cabeza y Cuello

- Reconocer la osteología de los huesos del neurocráneo.
- Identificar la artrología de los huesos del neurocráneo.



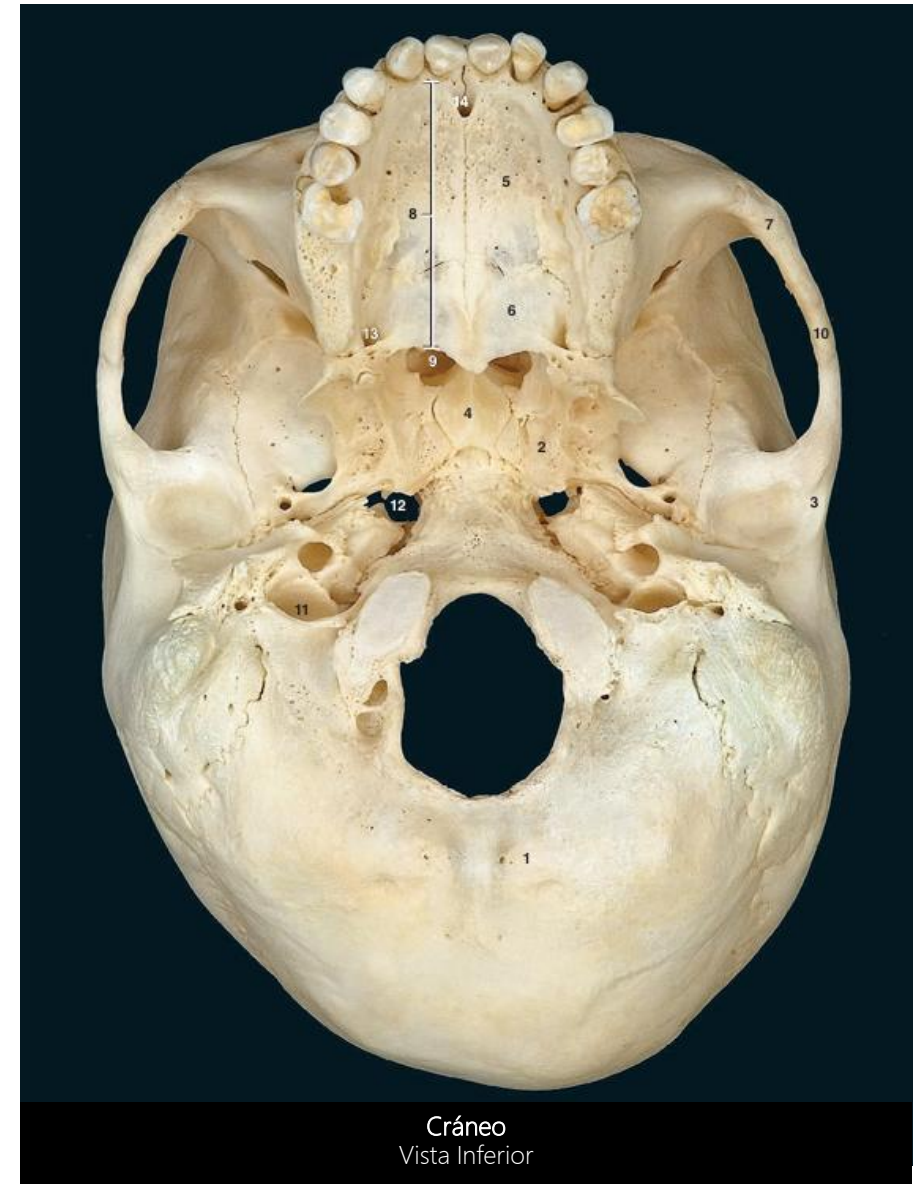

Desarrollaremos los siguientes contenidos

1. Generalidades del cráneo.
2. Fosas craneales.
3. Osteología del neurocráneo.
4. Artrología del neurocráneo.
5. Puntos craneométricos.
6. Forámenes de base de cráneo.





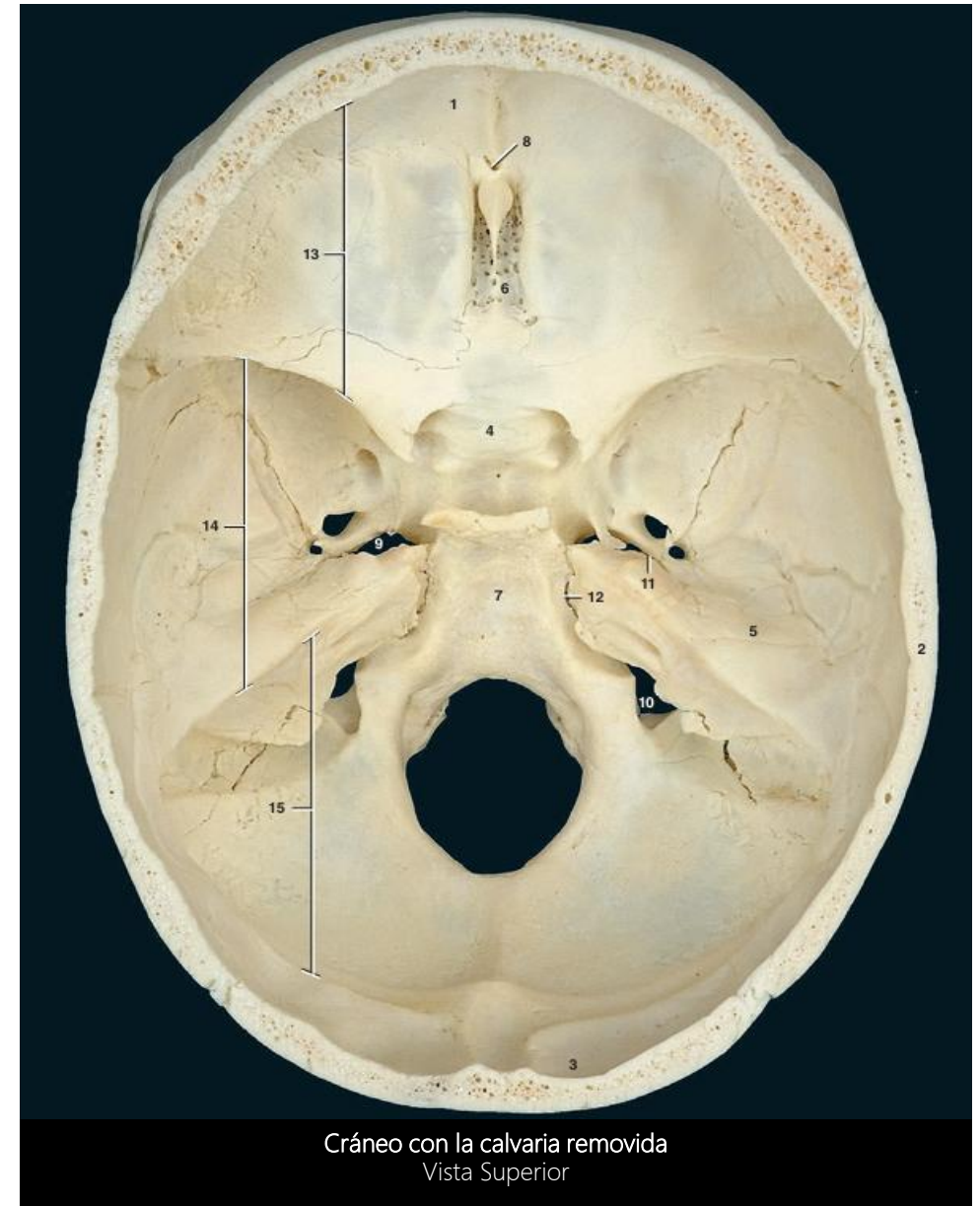

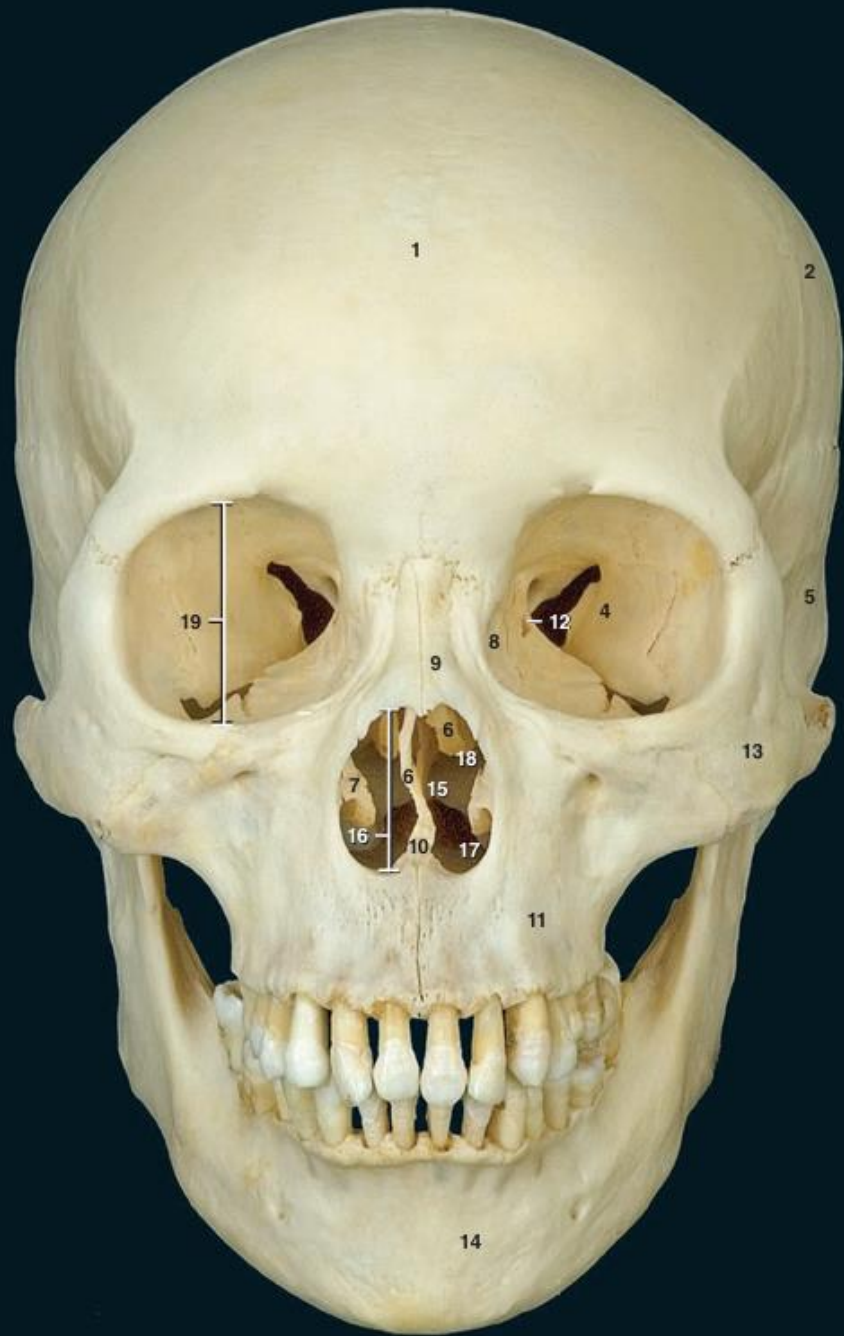

Cráneo
Vista Anterior

1. Generalidades de cráneo



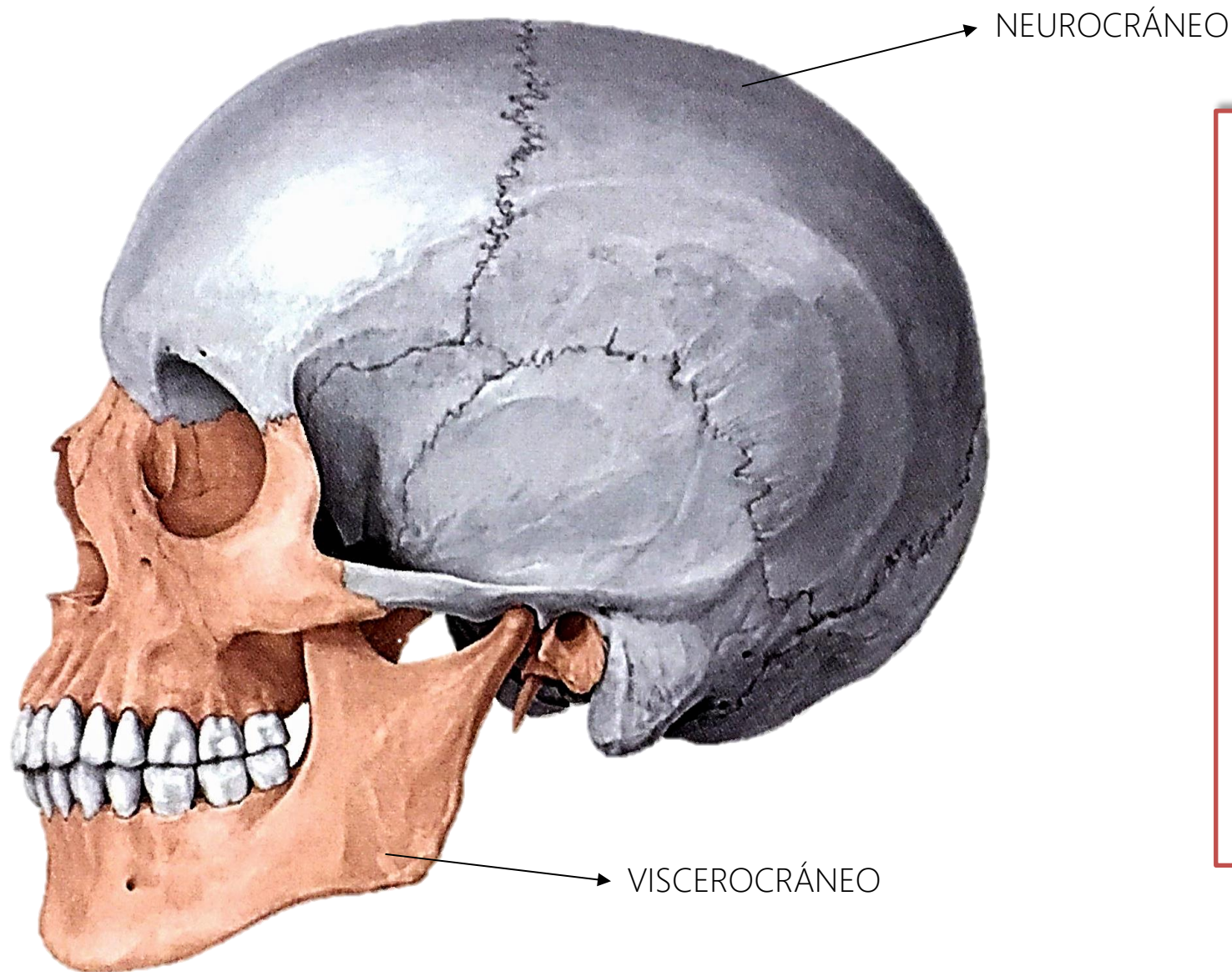

El cráneo se compone de 28 huesos incluyendo los osículos del oído.

La mayoría de sus articulaciones son Suturas (fibrosas), exceptuando algunas Sincondrosis (cartilaginosas) en la base del cráneo y la temporomandibular que es Sinovial, subtipo Bicondílea.

PORCIONES:

- Superior (la calvaria), que conforma la cavidad craneal que alberga al encéfalo.
- Base, que consiste en el suelo de la cavidad craneal.
- Inferior, el esqueleto facial (viscerocráneo).



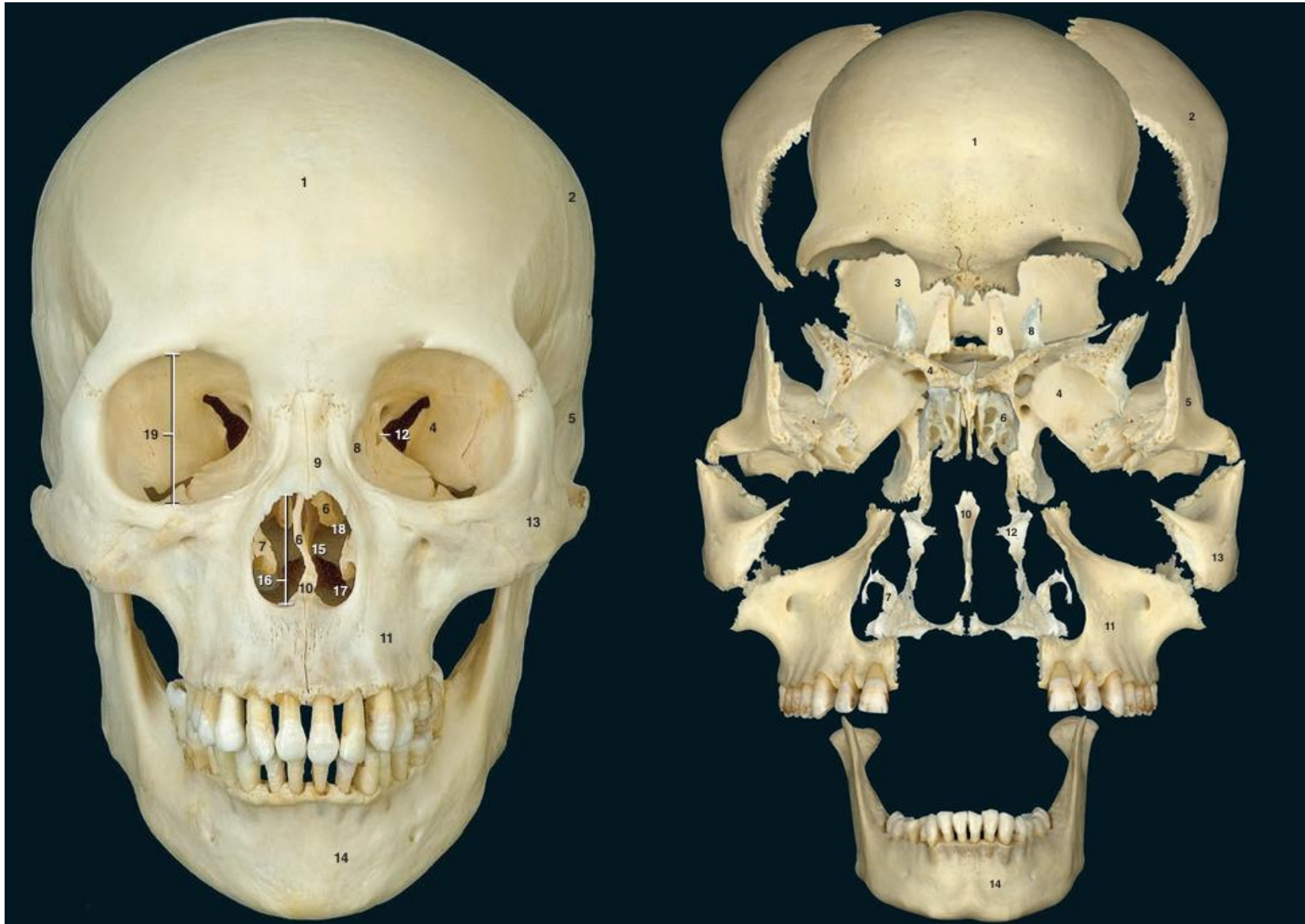

Cráneo
Vista Anterior

Cráneo desarticulado
Vista Anterior





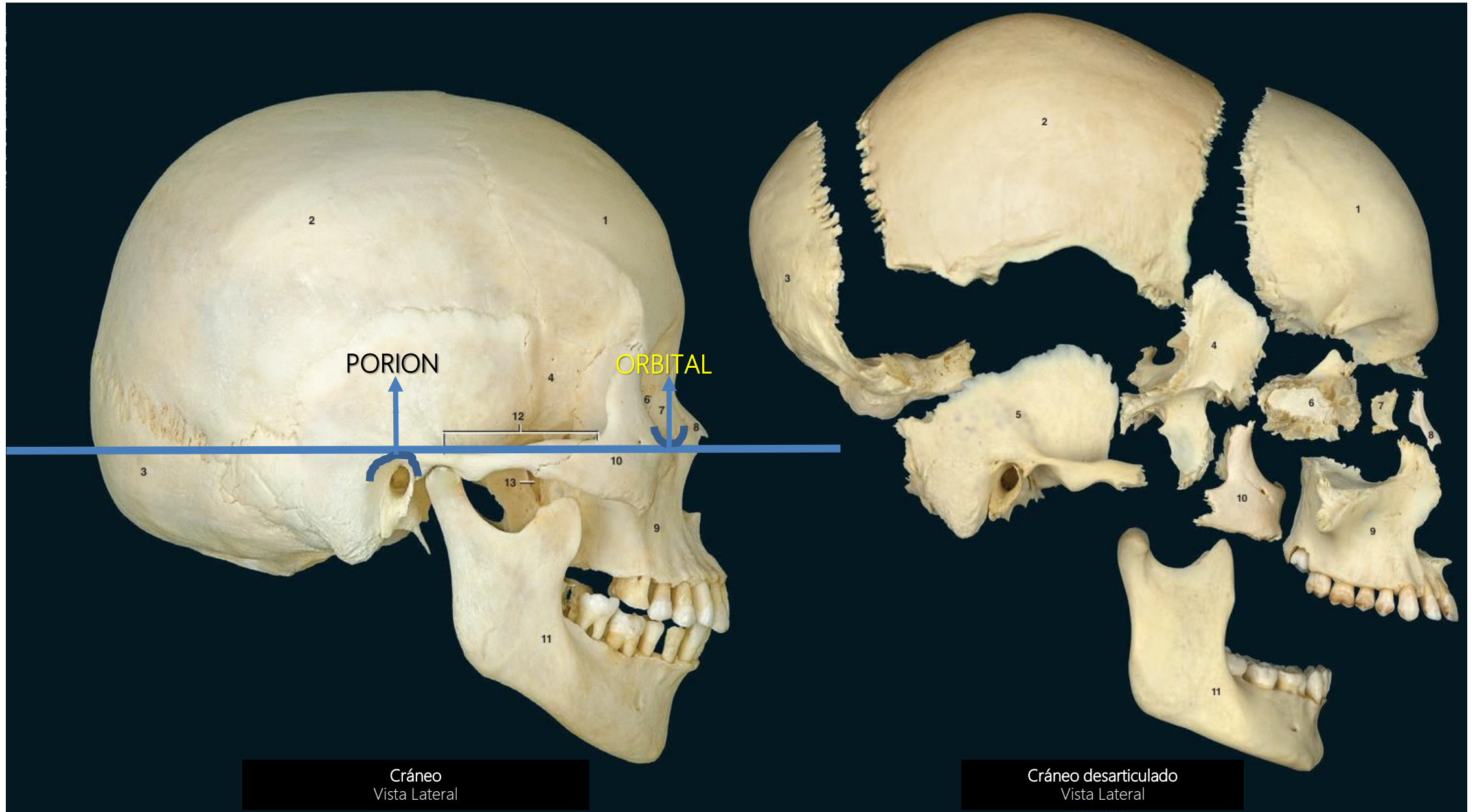

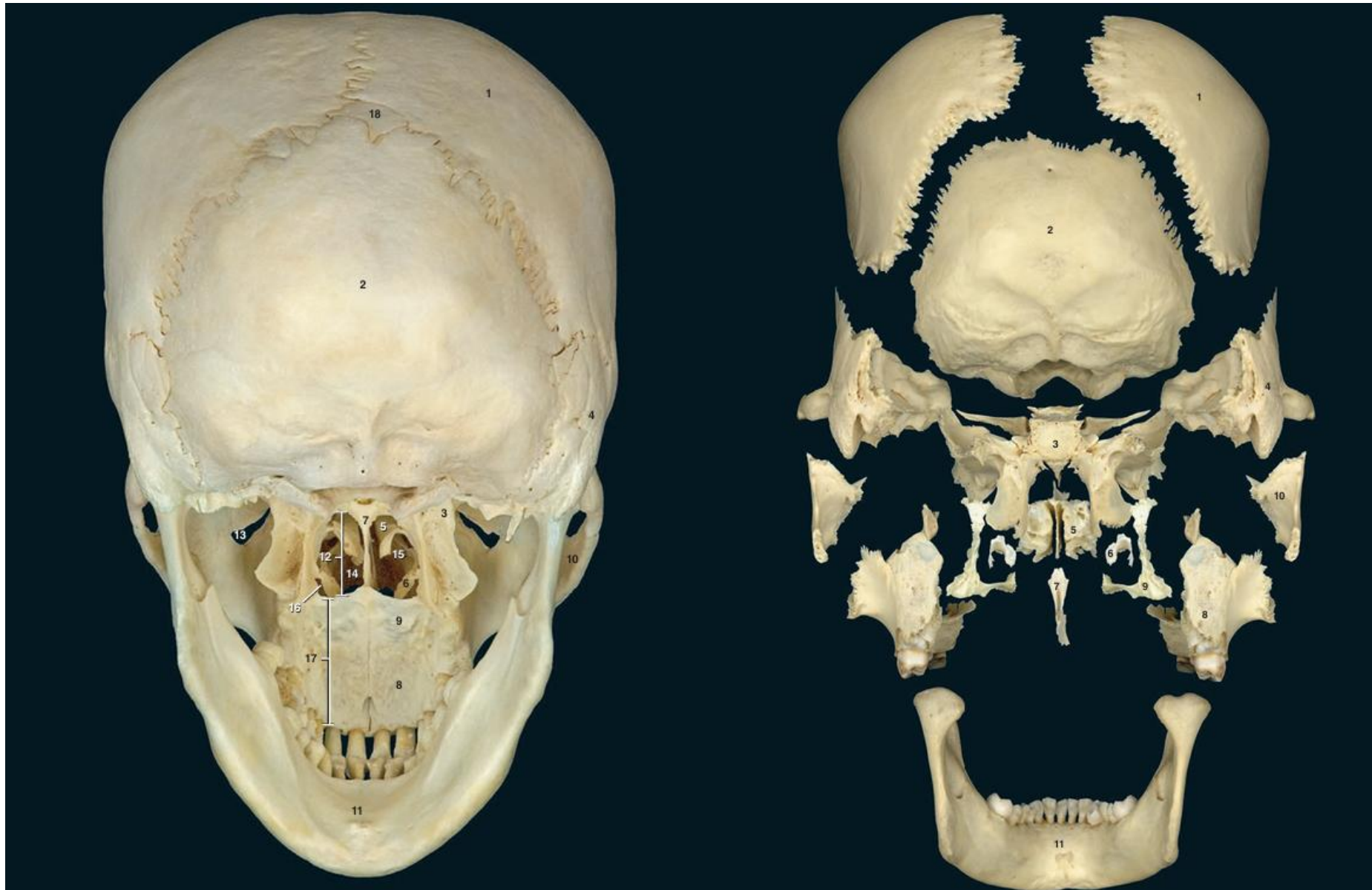

Cráneo
Vista posterior

Cráneo desarticulado
Vista posterior



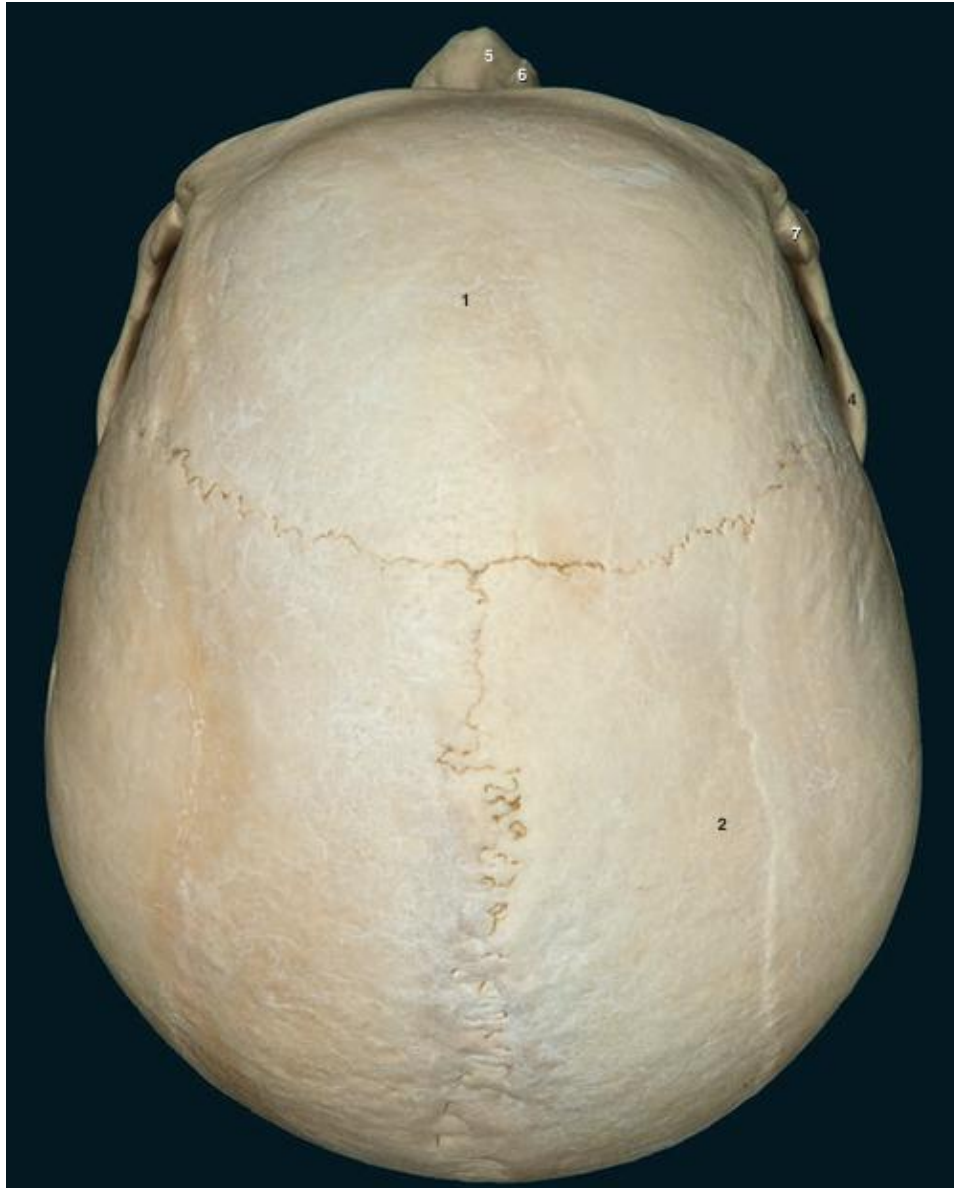

Cráneo
Vista Superior





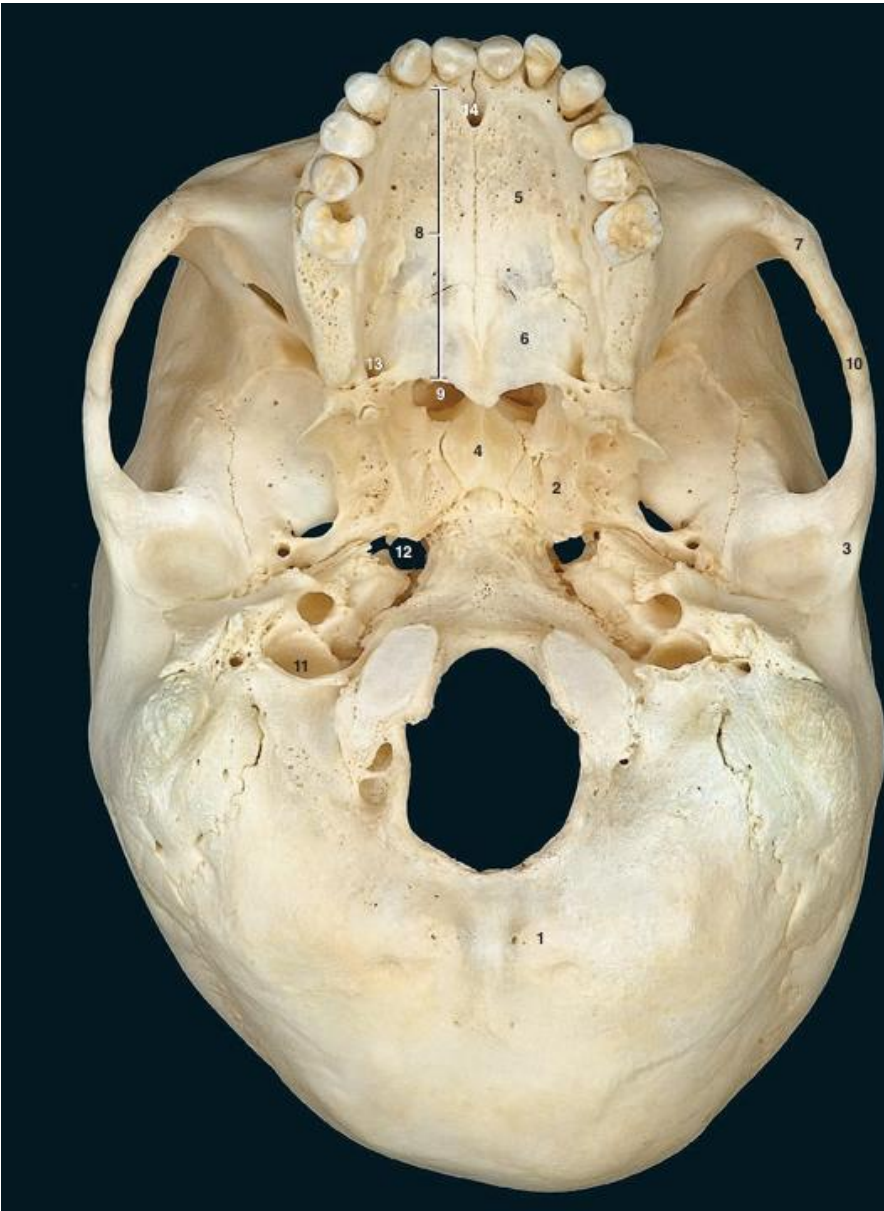

Cráneo
Vista Inferior

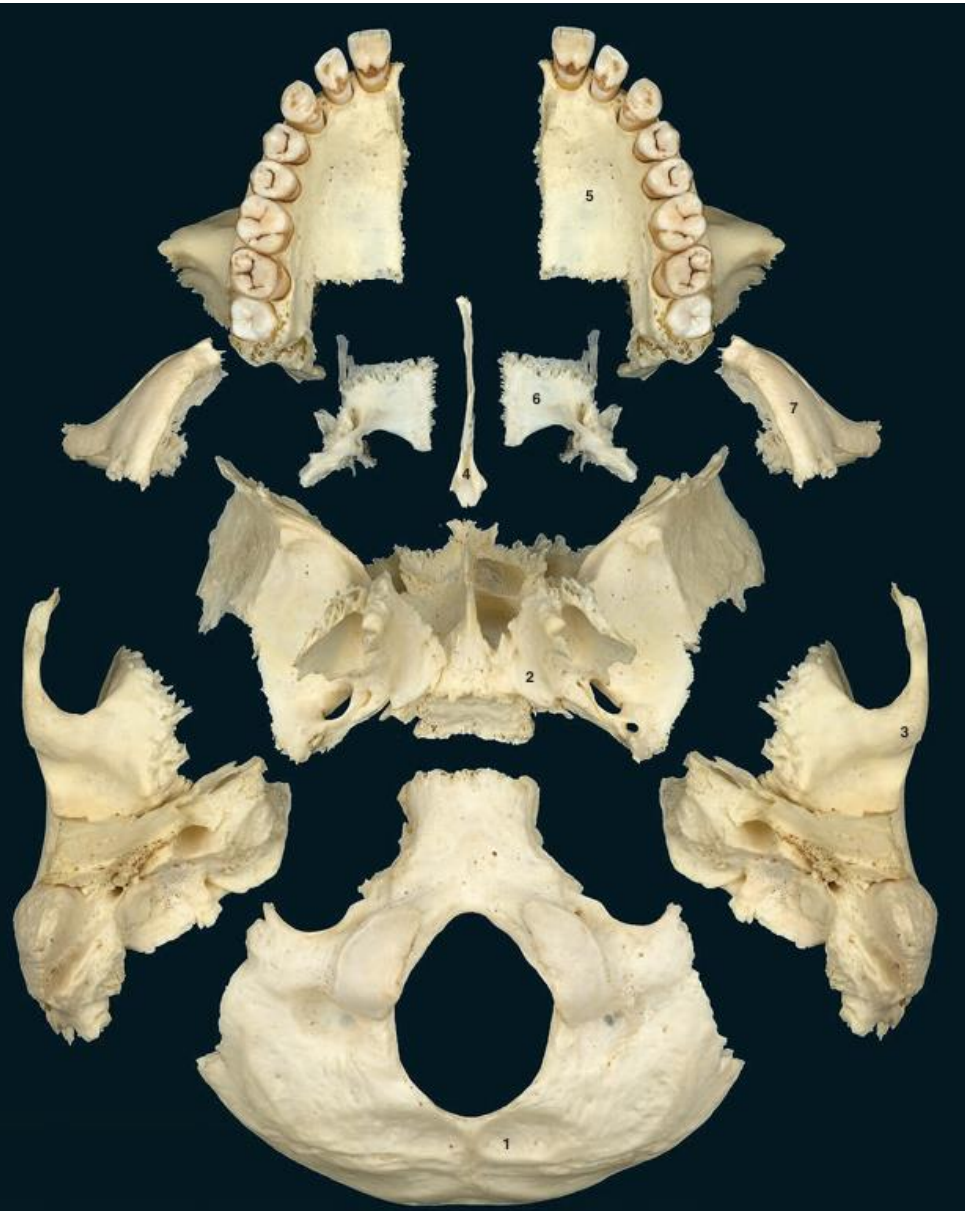

Cráneo desarticulado
Vista Inferior

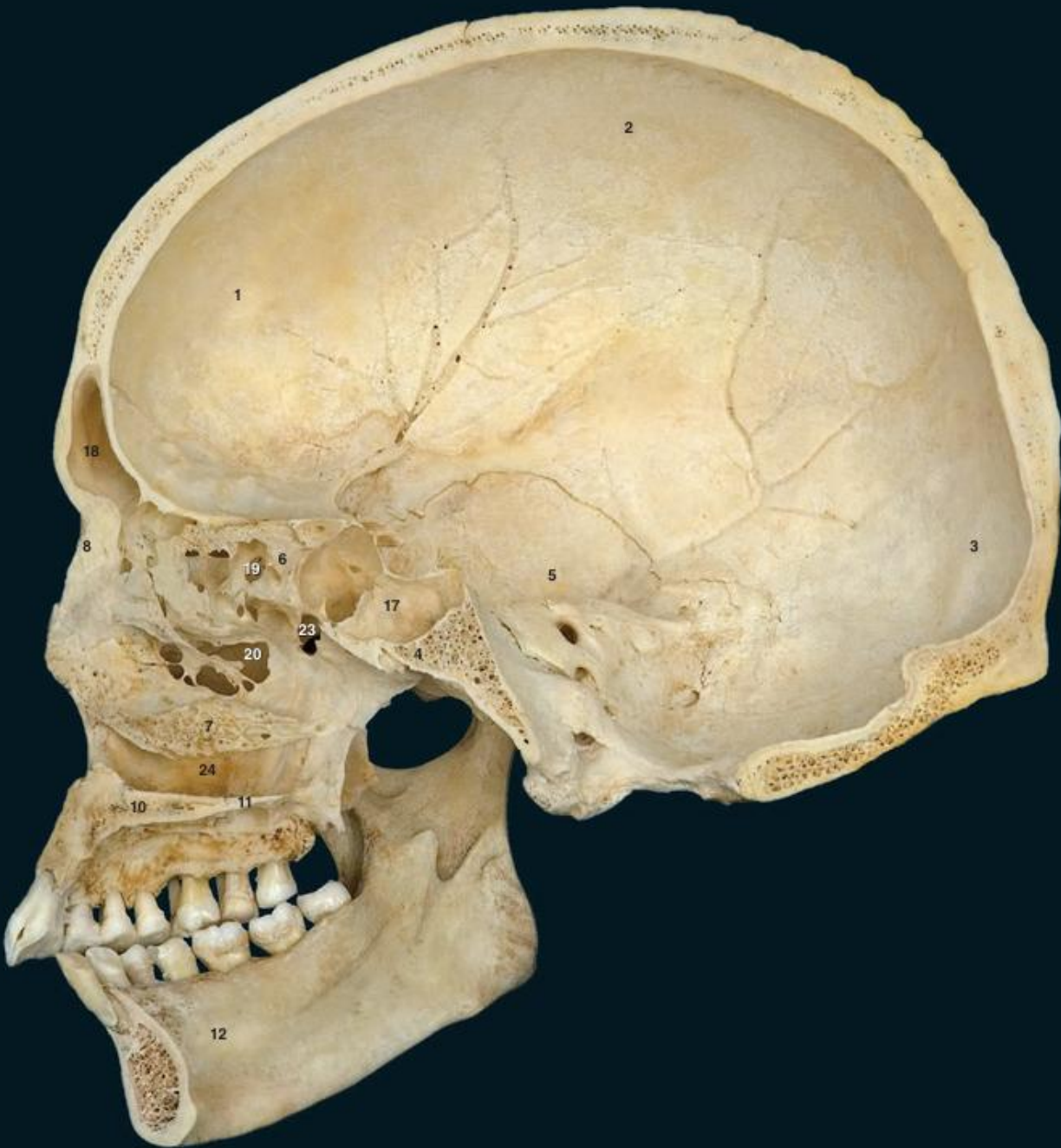

2. Fosas craneales

Sección parasagital de Cráneo
Vista Lateral



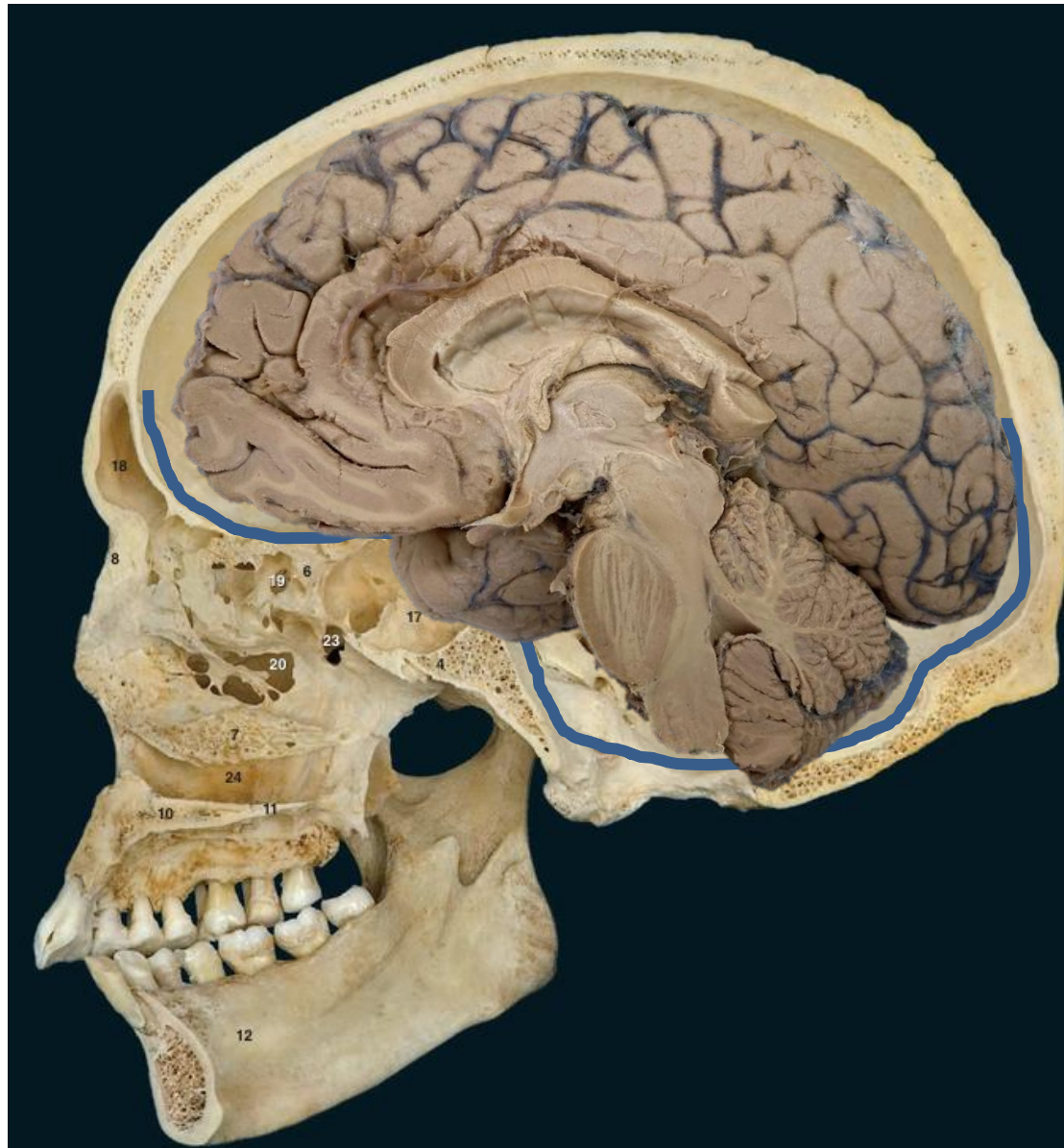

Sección parasagital de Cráneo
Vista Lateral

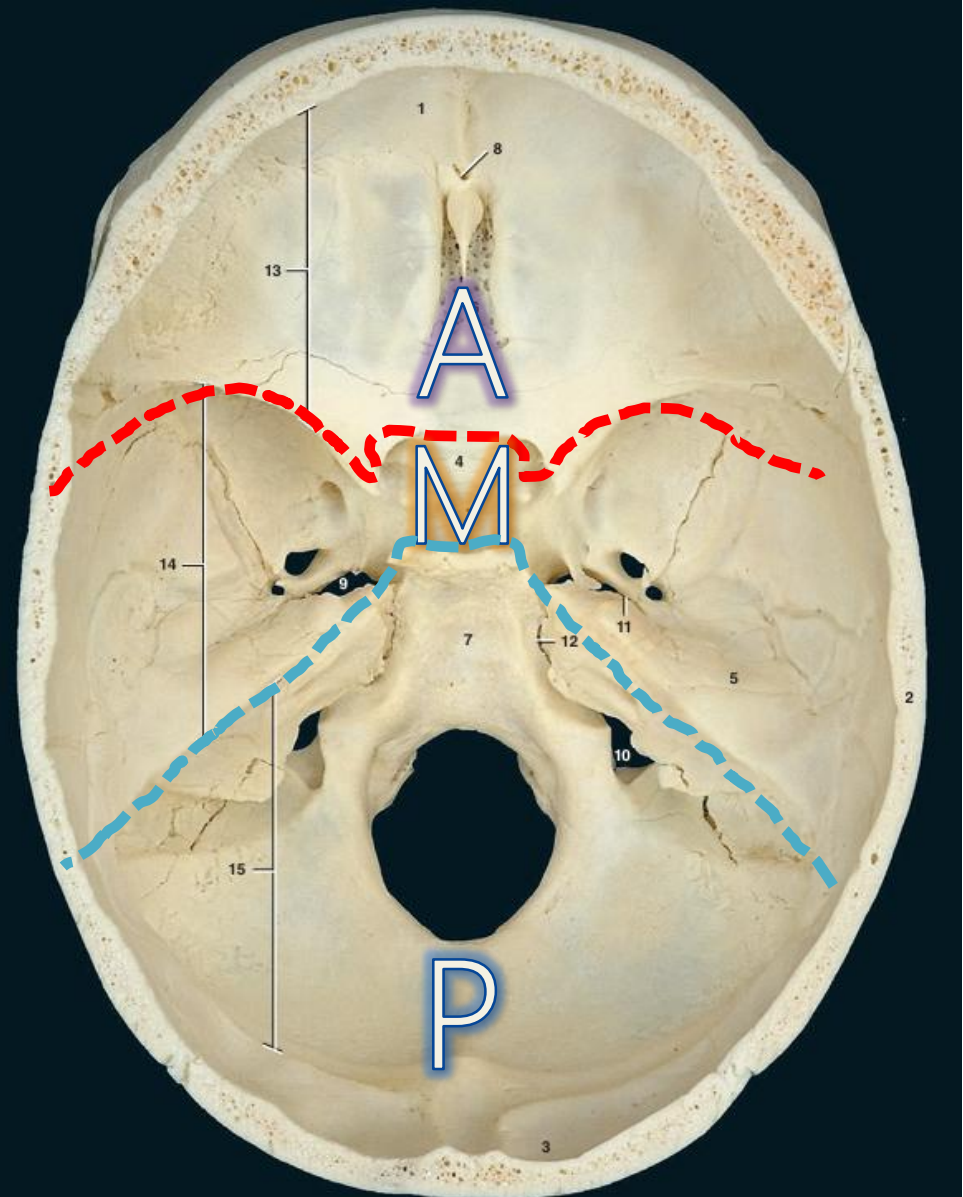

Cráneo con la calvaria removida
Vista Superior

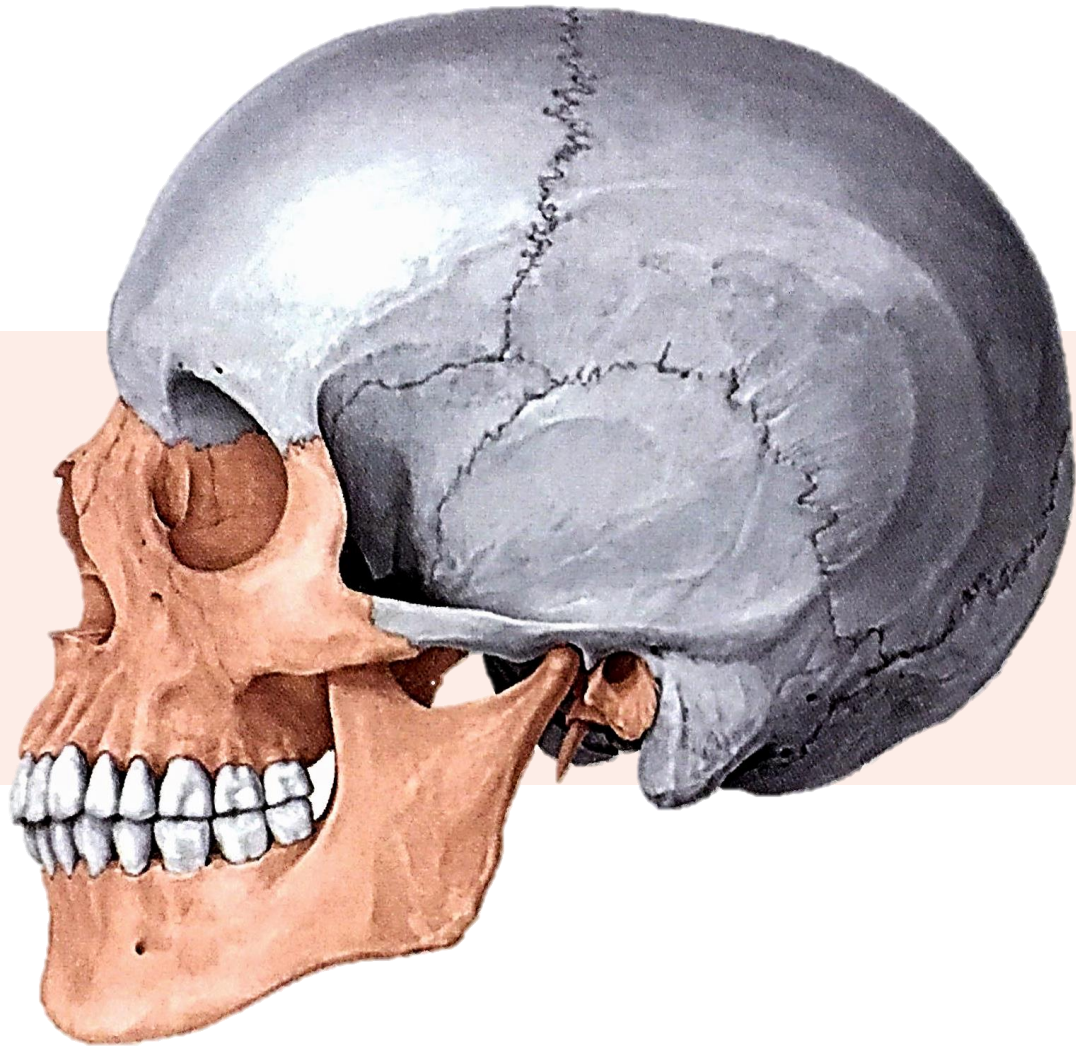

3. Osteología del Neurocráneo (8 huesos)

4.1 HUESO FRONTAL (ÚNICO)



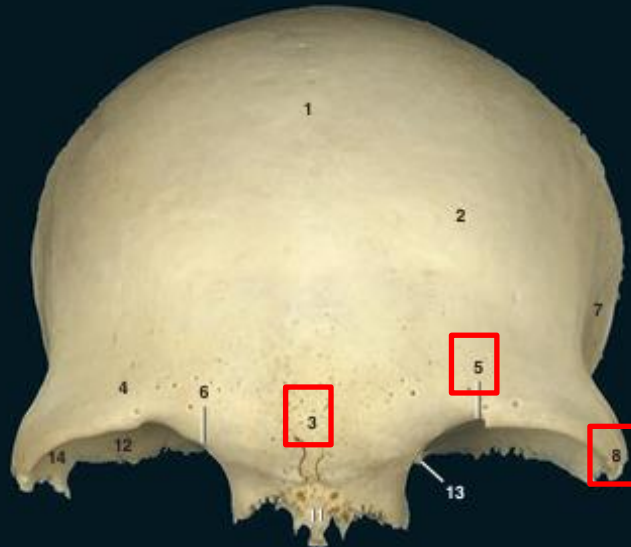

Hueso Frontal
Vista Anterior



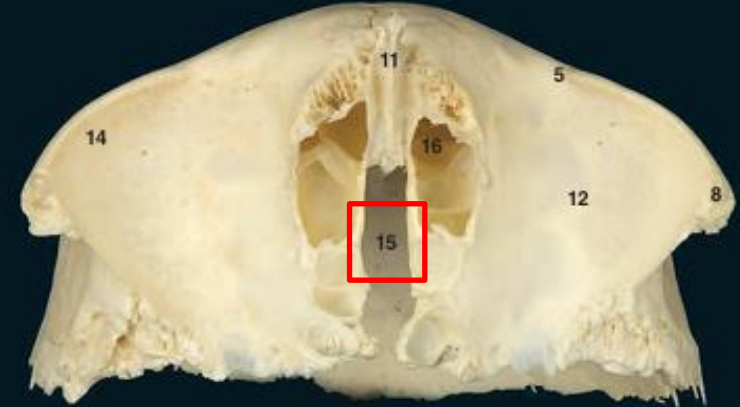

Hueso Frontal
Vista Inferior



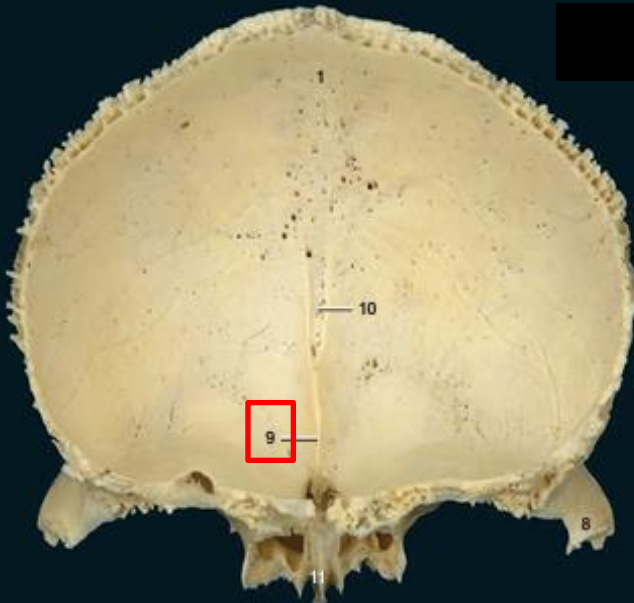

Hueso Frontal
Vista Posterior



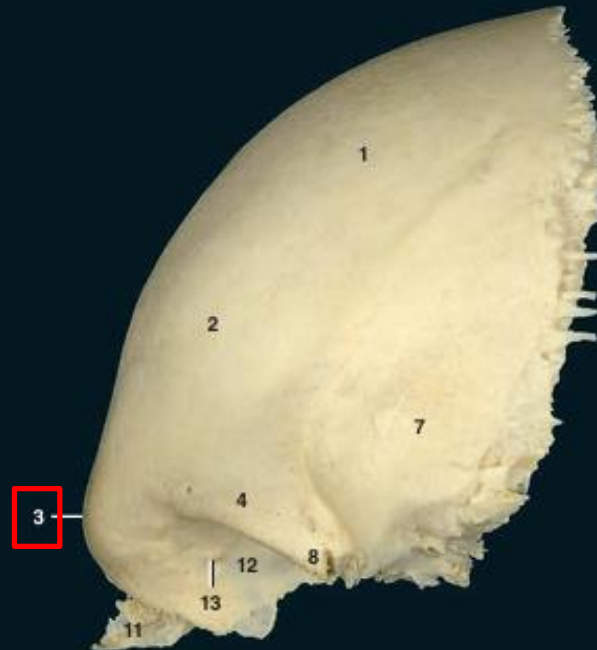

Hueso Frontal
Vista Lateral

Hueso tipo plano, 3 porciones:

1. Nasal:

✓ Incisura etmoidal 15

2. Orbitaria

✓ Incisura supraorbitaria 5

✓ Proceso cigomático 8

3. Escamosa

✓ Glabella 3

✓ Cresta frontal 9

4.2 HUESO ESFENOIDES (ÚNICO)



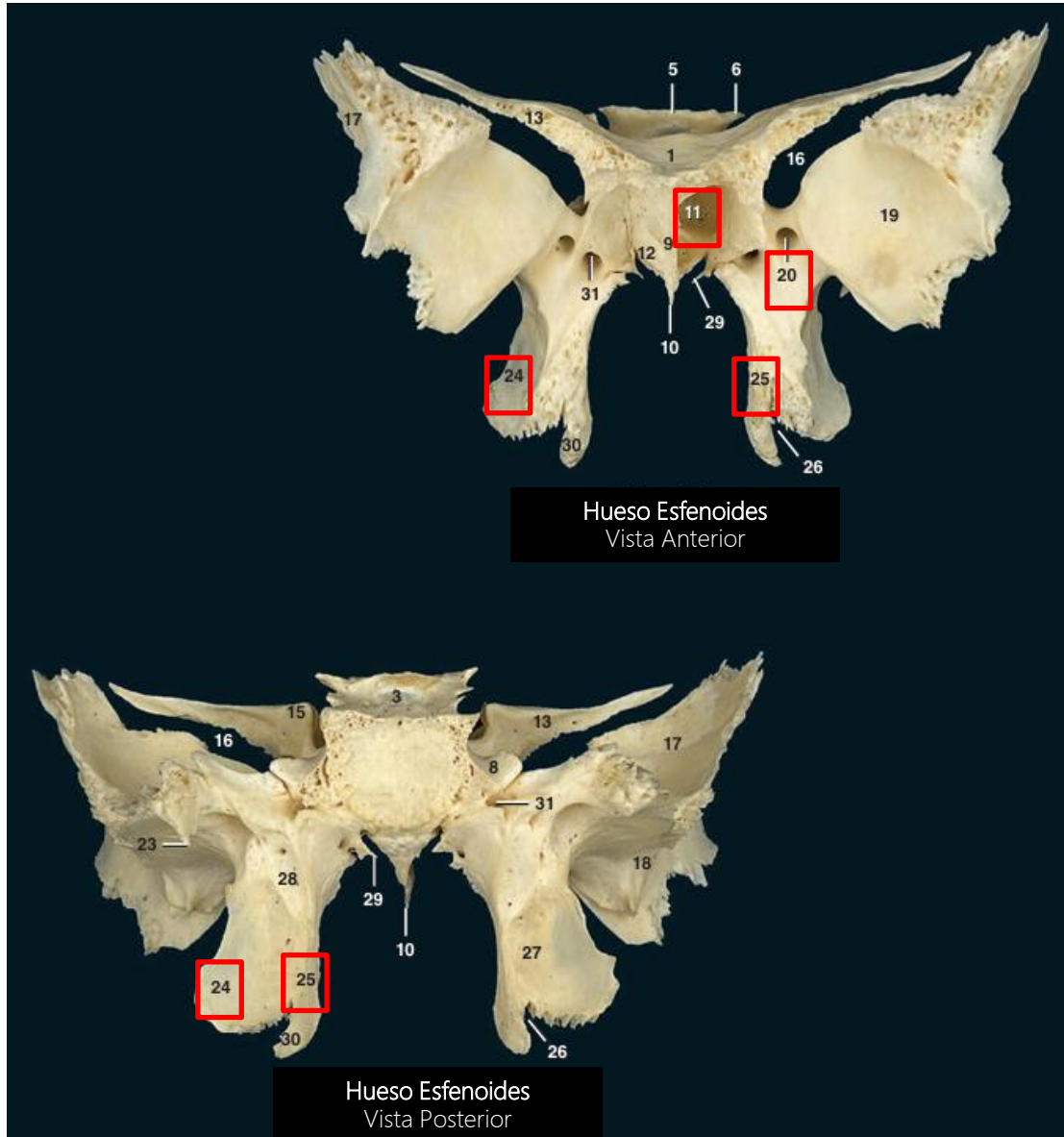

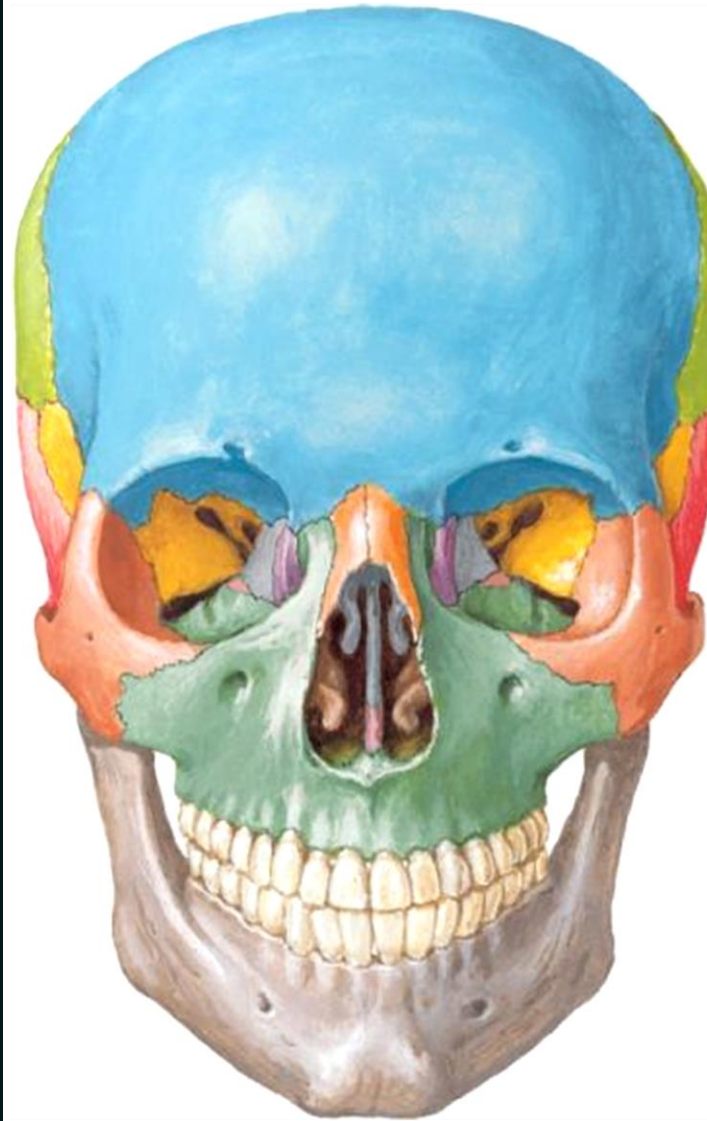

Hueso tipo irregular, 4 porciones:

1. CUERPO:

- ✓ Seno esfenoidal 11
- ✓ Fosa hipofisaria (Silla turca) 4

2. ALA MAYOR:

- ✓ Foramen redondo 20
- ✓ Foramen oval 21
- ✓ Foramen espinoso 22

3. PROCESOS PTERIGOIDES:

- ✓ Lámina lateral 24
- ✓ Lámina medial 25

4. ALA MENOR:

4.2 HUESO ESFENOIDES (ÚNICO)



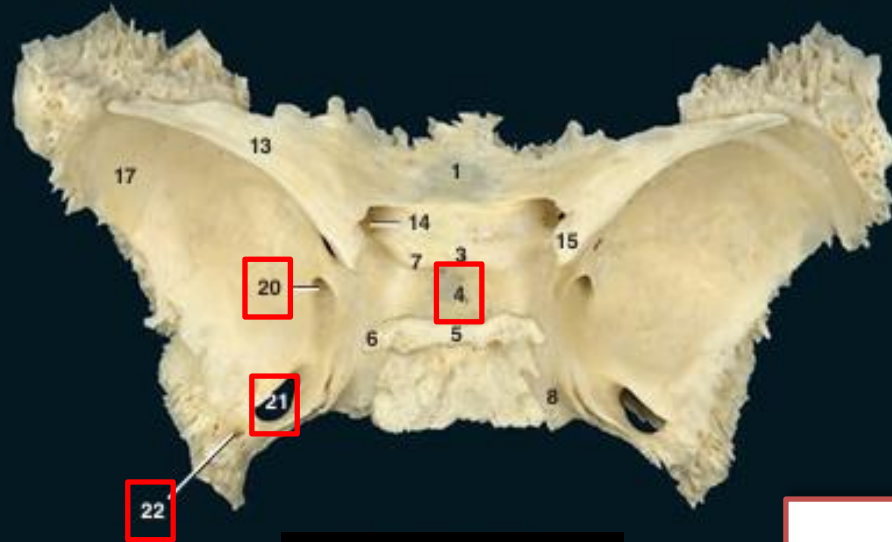

Hueso Esfenoides
Vista Superior



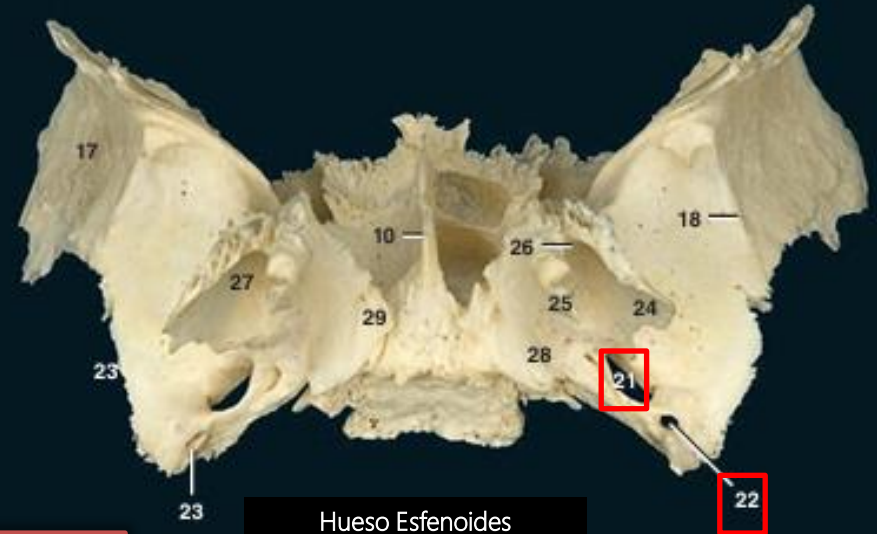

Hueso Esfenoides
Vista Inferior



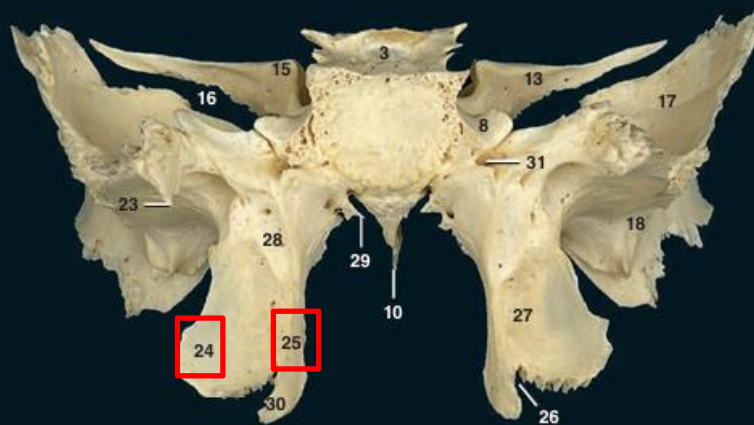

Hueso Esfenoides
Vista Posterior

Hueso tipo irregular, 4 porciones:

1. CUERPO:

- ✓ Seno esfenoidal 11
- ✓ Fosa hipofisaria (Silla turca) 4

2. ALA MAYOR:

- ✓ Foramen redondo 20
- ✓ Foramen oval 21
- ✓ Foramen espinoso 22

3. PROCESOS PTERIGOIDES:

- ✓ Lámina lateral 24
- ✓ Lámina medial 25

4. ALA MENOR:



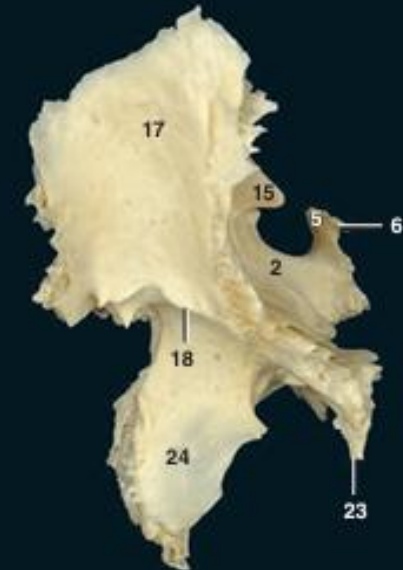

Hueso Esfenoides
Vista Lateral

4.2 HUESO ESFENOIDES (ÚNICO)



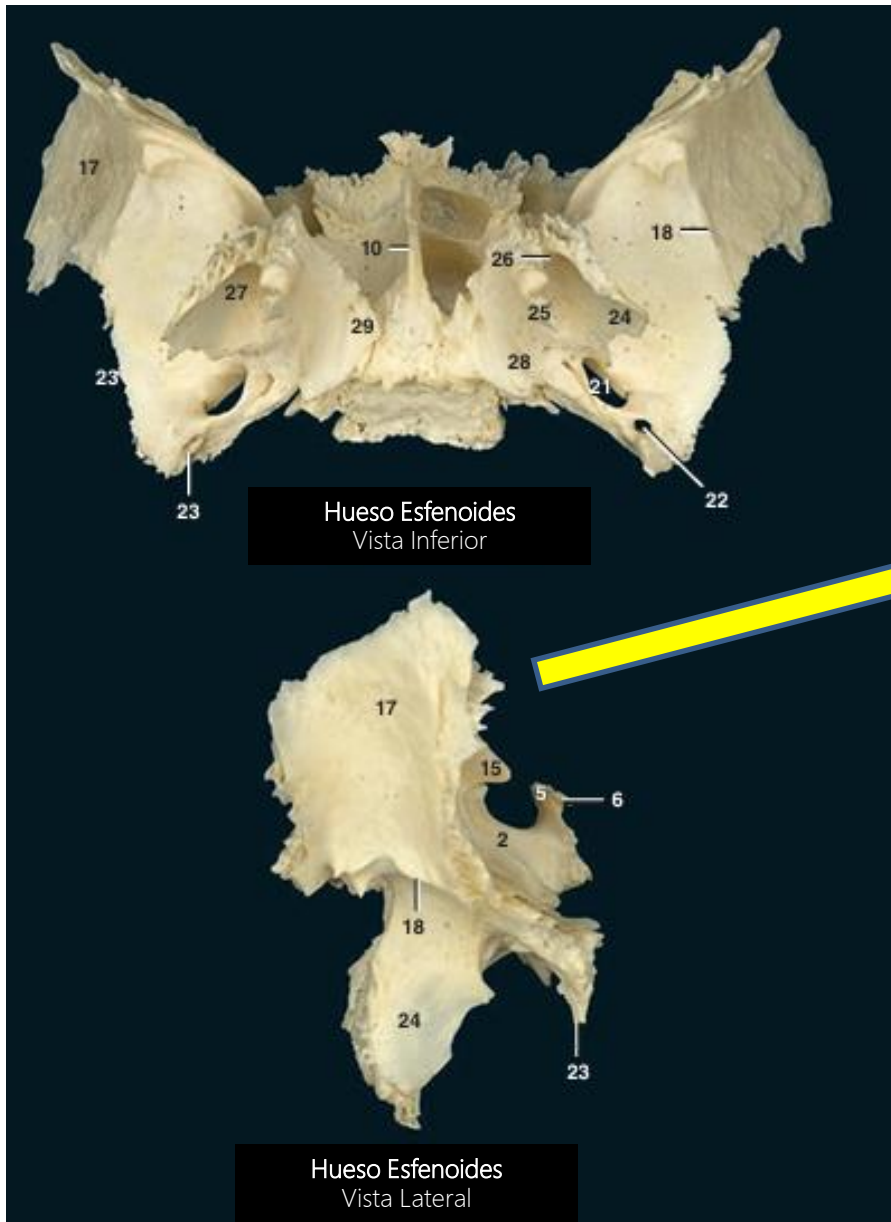

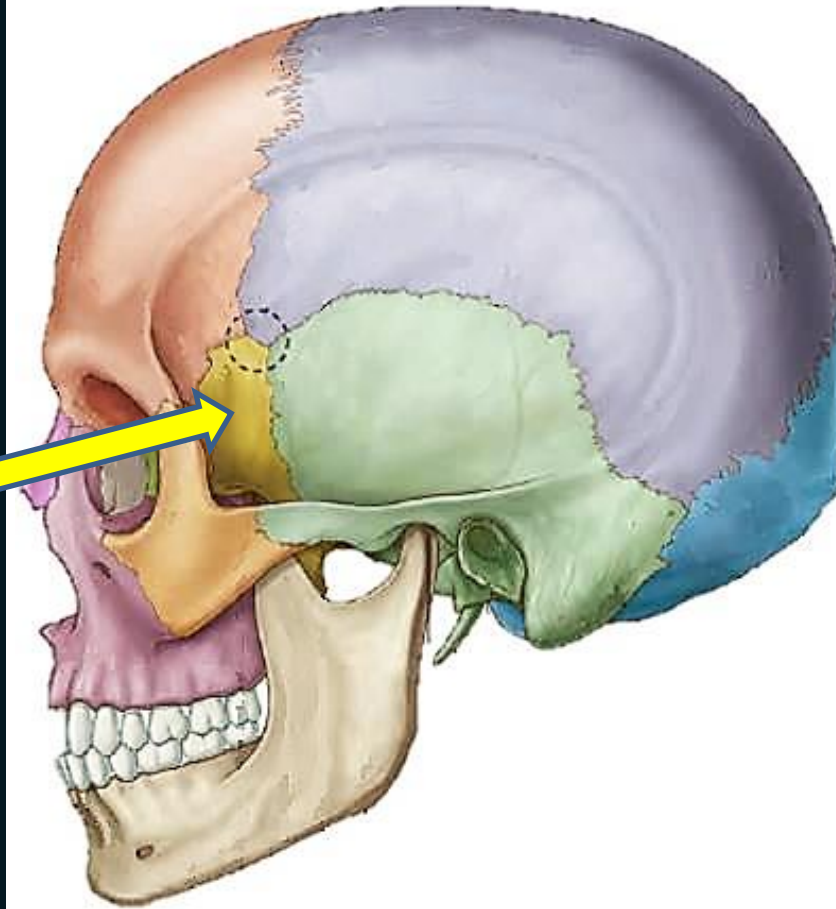

Hueso tipo irregular, 4 porciones:

1. CUERPO:

- ✓ Seno esfenoidal 11
- ✓ Fosa hipofisaria (Silla turca) 4

2. ALA MAYOR:

- ✓ Foramen redondo 20
- ✓ Foramen oval 21
- ✓ Foramen espinoso 22

3. PROCESOS PTERIGOIDES:

- ✓ Lámina lateral 24
- ✓ Lámina medial 25

4. ALA MENOR:

4.3 HUESO ETMOIDES (ÚNICO)

Hueso tipo irregular, 3 porciones:
1. LÁMINA CRIBOSA (horizontal):

2. LÁMINA PERPENDICULAR:

- ✓ Lámina perpendicular 4
- ✓ Crista Galli 3

3. LABERINTO ETMOIDAL:

- ✓ Celdillas etmoidales 5
- ✓ Lámina orbitaria 6
- ✓ Concha nasal superior 7
- ✓ Concha nasal media 8



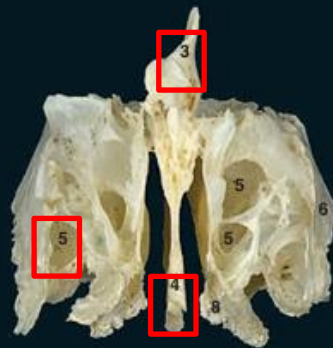

Hueso Etmoides
Vista anterior



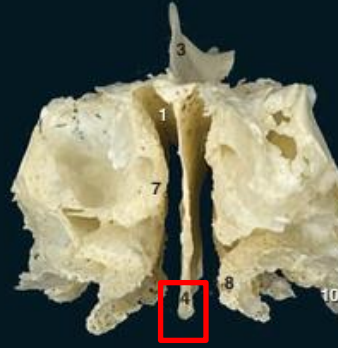

Hueso Etmoides
Vista posterior



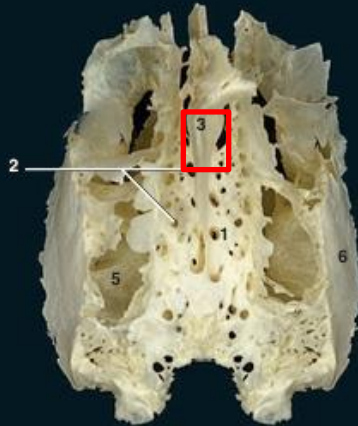

Hueso Etmoides
Vista superior



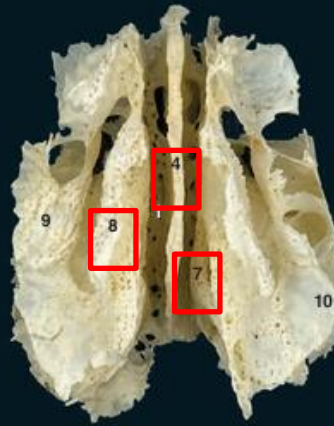

Hueso Etmoides
Vista inferior

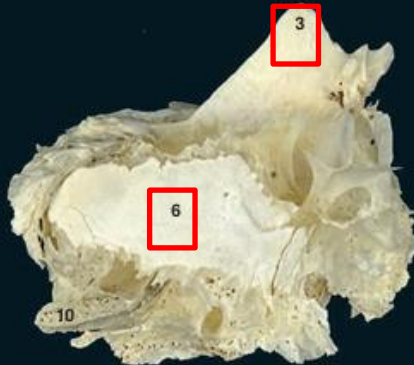

Hueso Etmoides
Vista lateral



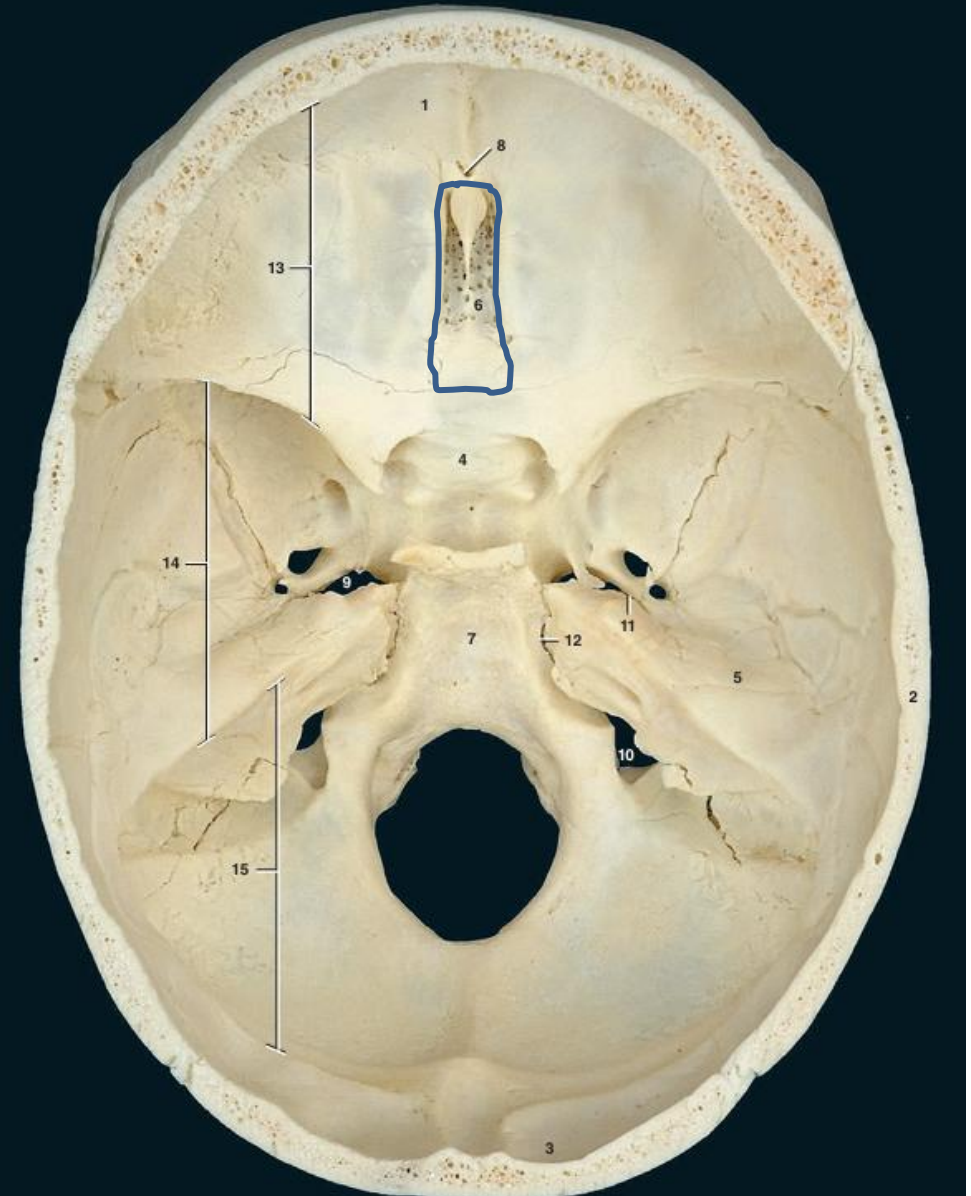

Cráneo con la calvaria removida
Vista Superior

4.4 HUESO TEMPORAL (PAR)



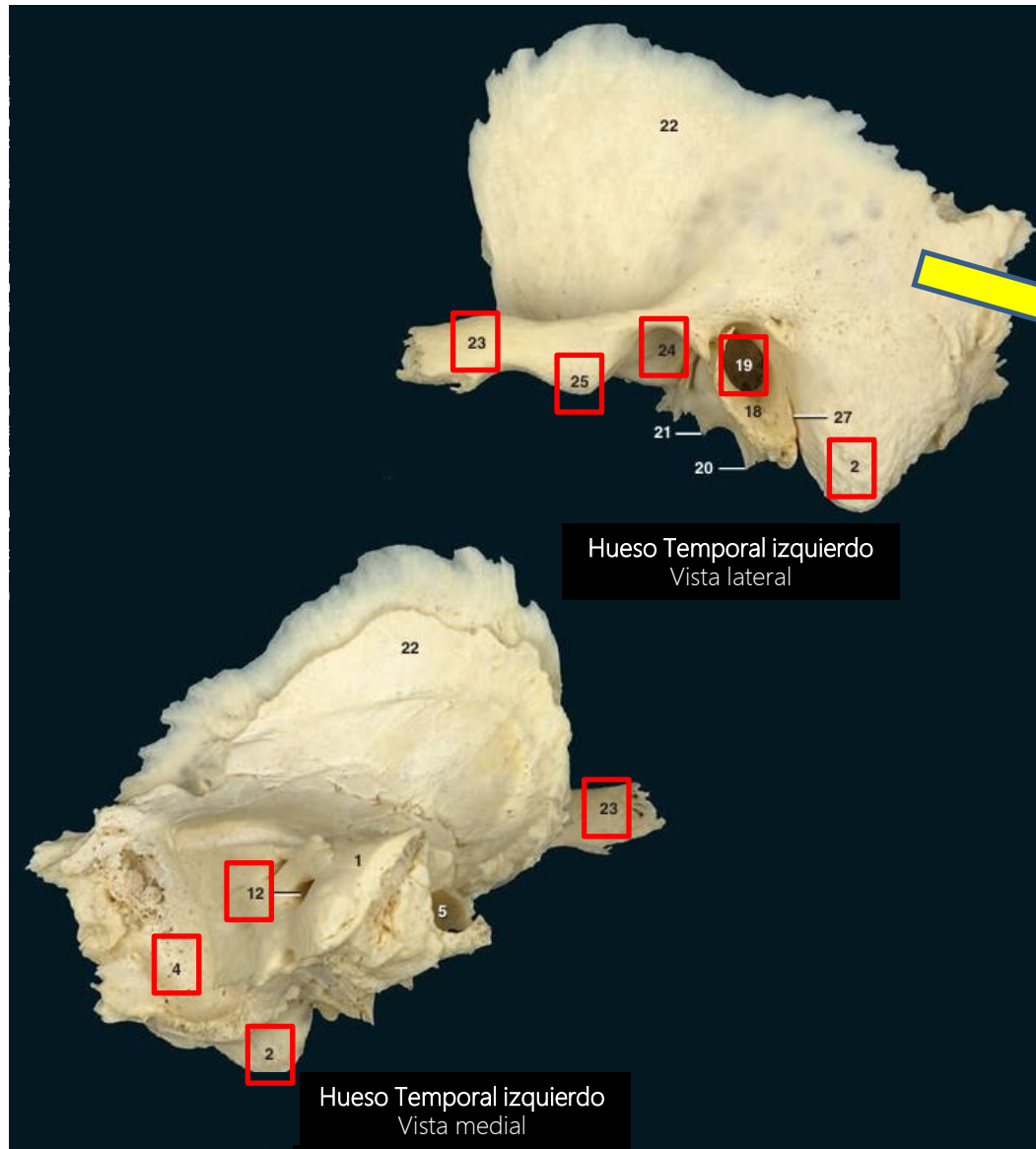

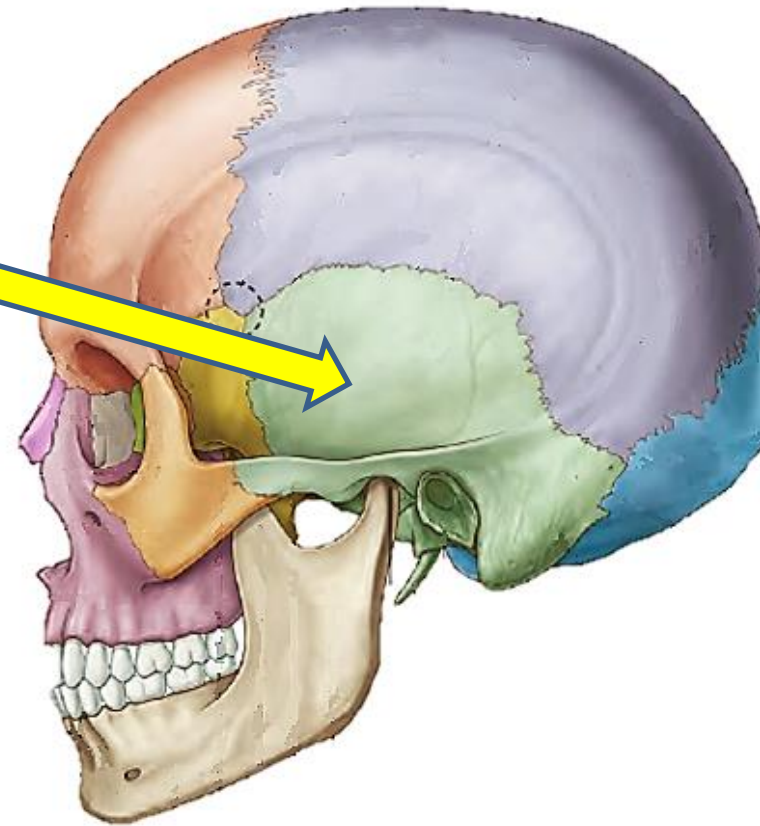

ACLAND. VIDEOATLAS DE
ANATOMÍA HUMANA

Hueso tipo plano e irregular,
3 porciones:

1. PETROSA:

- ✓ Foramen auditivo interno 12
- ✓ Surco para el seno sigmoideo 4
- ✓ Proceso mastoideos 2

2. ESCAMOSA:

- ✓ Proceso cigomático 23
- ✓ Tubérculo articular 25
- ✓ Fosa mandibular 24

3. TIMPÁNICA:

- ✓ Foramen auditivo externo 19

Proceso estiloides (roto en la
fotografía) 15

4.4 HUESO TEMPORAL (PAR)



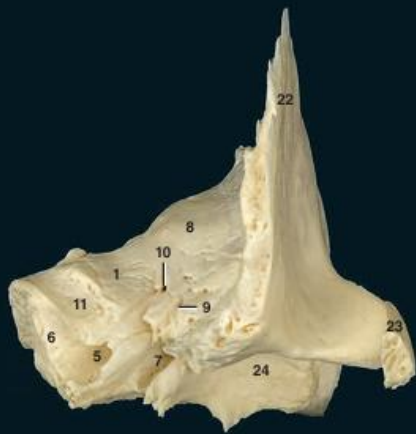

Hueso Temporal izquierdo
Vista anterior



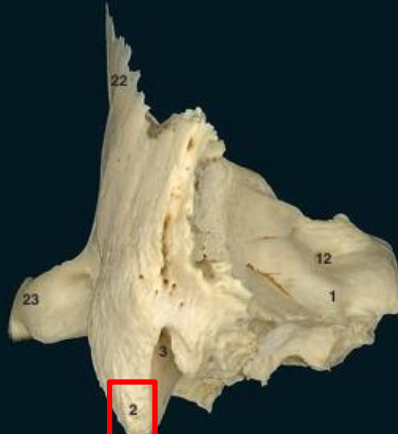

Hueso Temporal izquierdo
Vista posterior



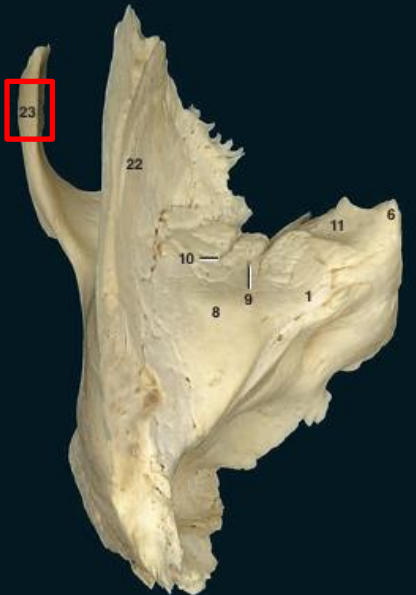

Hueso Temporal izquierdo
Vista superior



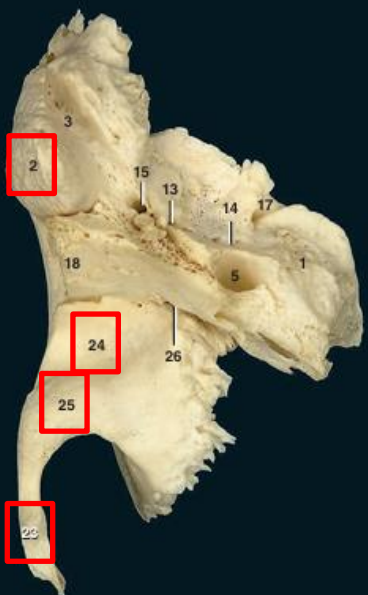

Hueso Temporal izquierdo
Vista inferior



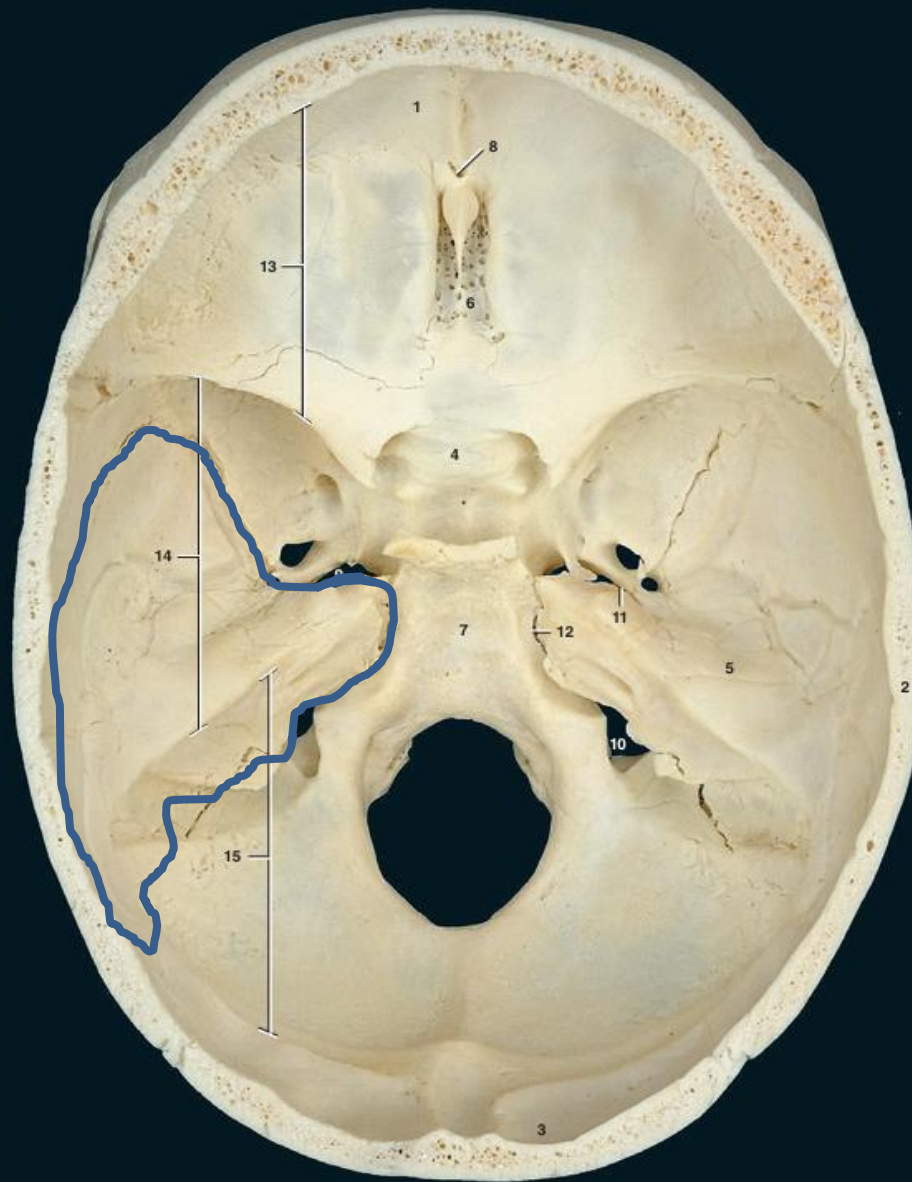

Cráneo con la calvaria removida
Vista Superior+

Hueso tipo plano e irregular,
3 porciones:

1. PETROSA:

- ✓ Foramen auditivo interno 12
- ✓ Surco para el seno sigmoideo 4
- ✓ Proceso mastoides 2

2. ESCAMOSA:

- ✓ Proceso cigomático 23
- ✓ Tubérculo articular 25
- ✓ Fosa mandibular 24

3. TIMPÁNICA:

- ✓ Foramen auditivo externo 19

4.5 HUESO OCCIPITAL (ÚNICO)

Hueso tipo plano e irregular, 3 porciones:

1. BASILAR:

- ✓ Foramen Magno 1
- ✓ Clivus 2

2. ESCAMOSA:

- ✓ Protuberancia occipital externa 14
- ✓ Protuberancia occipital interna 17
- ✓ Surco para seno transversal 18

3. LATERAL:

- ✓ Cóndilos occipitales 7



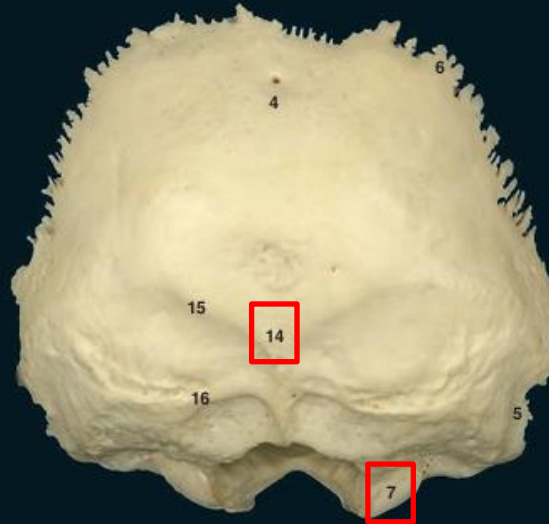

Hueso Occipital
Vista posterior

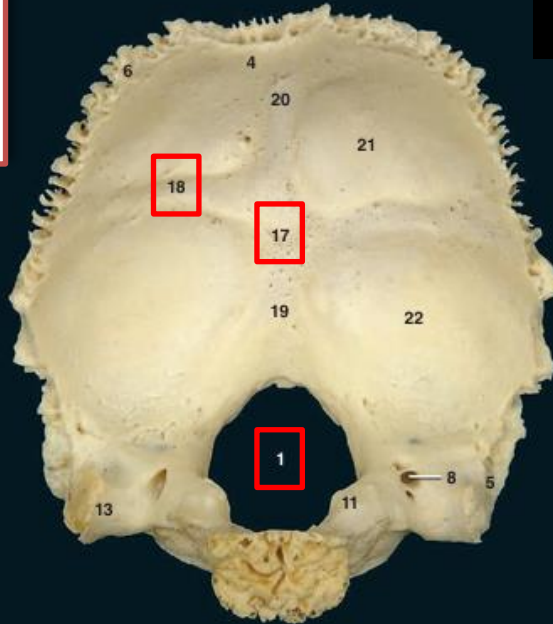

Hueso Occipital
Vista anterior



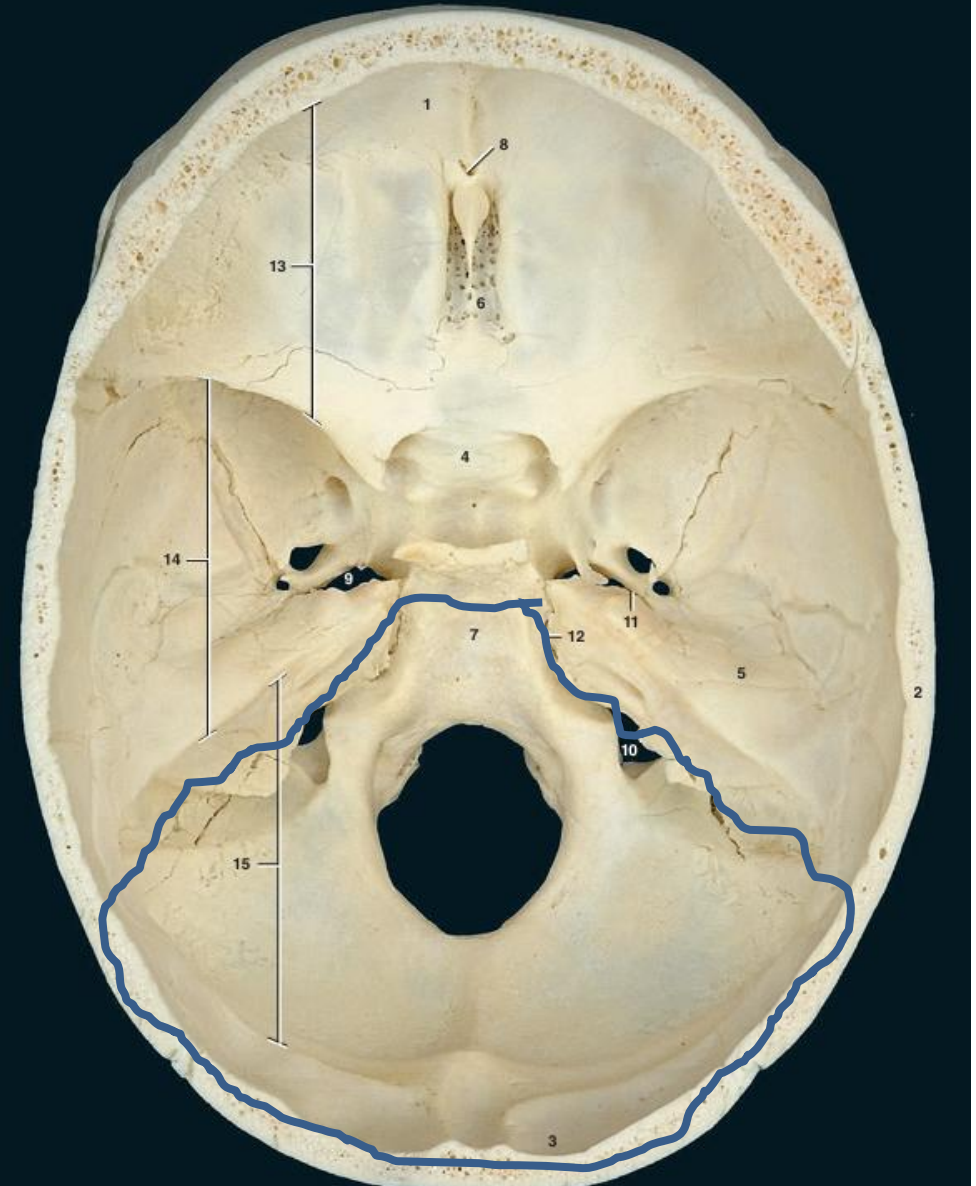

Cráneo con la calvaria removida
Vista Superior

4.5 HUESO OCCIPITAL (ÚNICO)



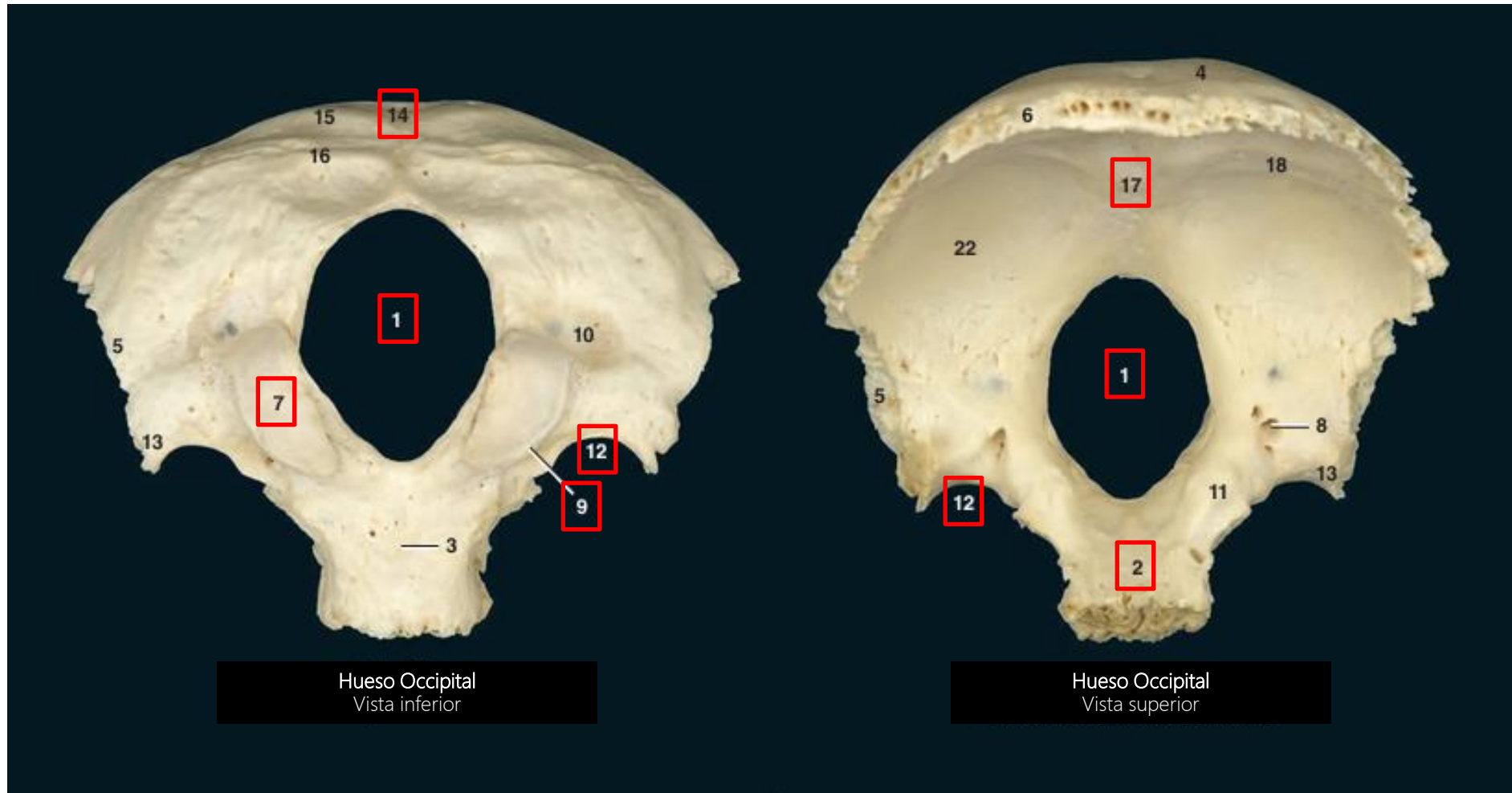

Hueso Occipital
Vista inferior

Hueso Occipital
Vista superior

Hueso tipo plano e irregular,
3 porciones:

1. BASILAR:

- ✓ Foramen Magno 1
- ✓ Clivus 2

2. ESCAMOSA:

- ✓ Protuberancia occipital externa 14
- ✓ Protuberancia occipital interna 17

3. LATERAL:

- ✓ Cóndilos occipitales 7
- ✓ Conducto del hipogloso 9
- ✓ Incisura yugular 12

4.6 HUESO PARIETAL (PAR)



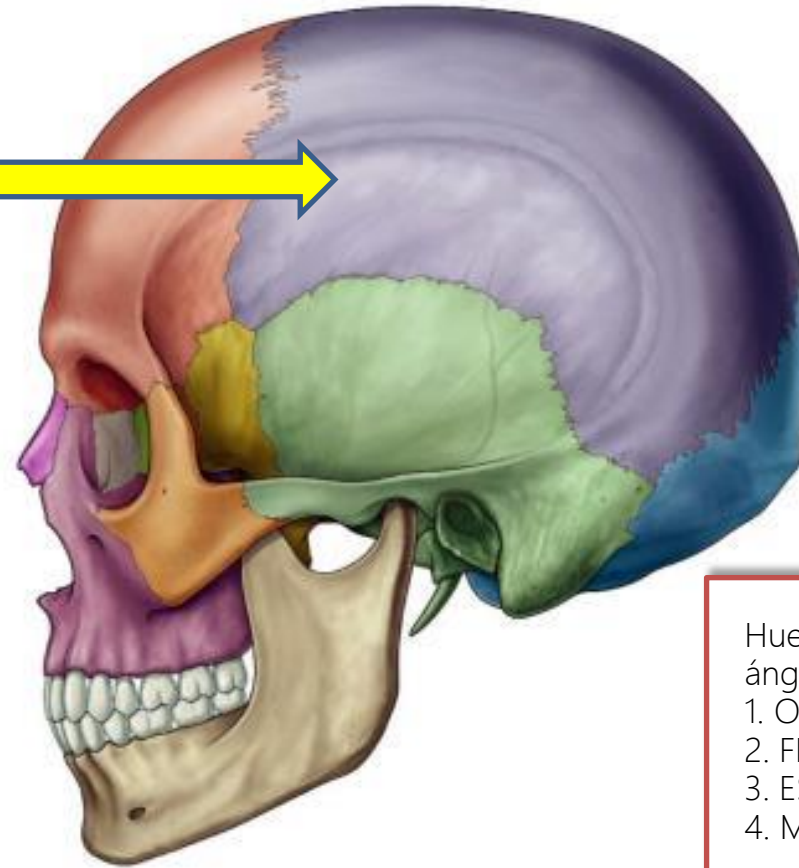

Hueso tipo plano, 4
ángulos:

1. OCCIPITAL
2. FRONTAL
3. ESFENOIDAL
4. MASTOÍDEO

- ✓ Borde escamoso 7
- ✓ Surco para arteria meníngea media 3
- ✓ Línea temporal superior 4
- ✓ Línea temporal inferior 5



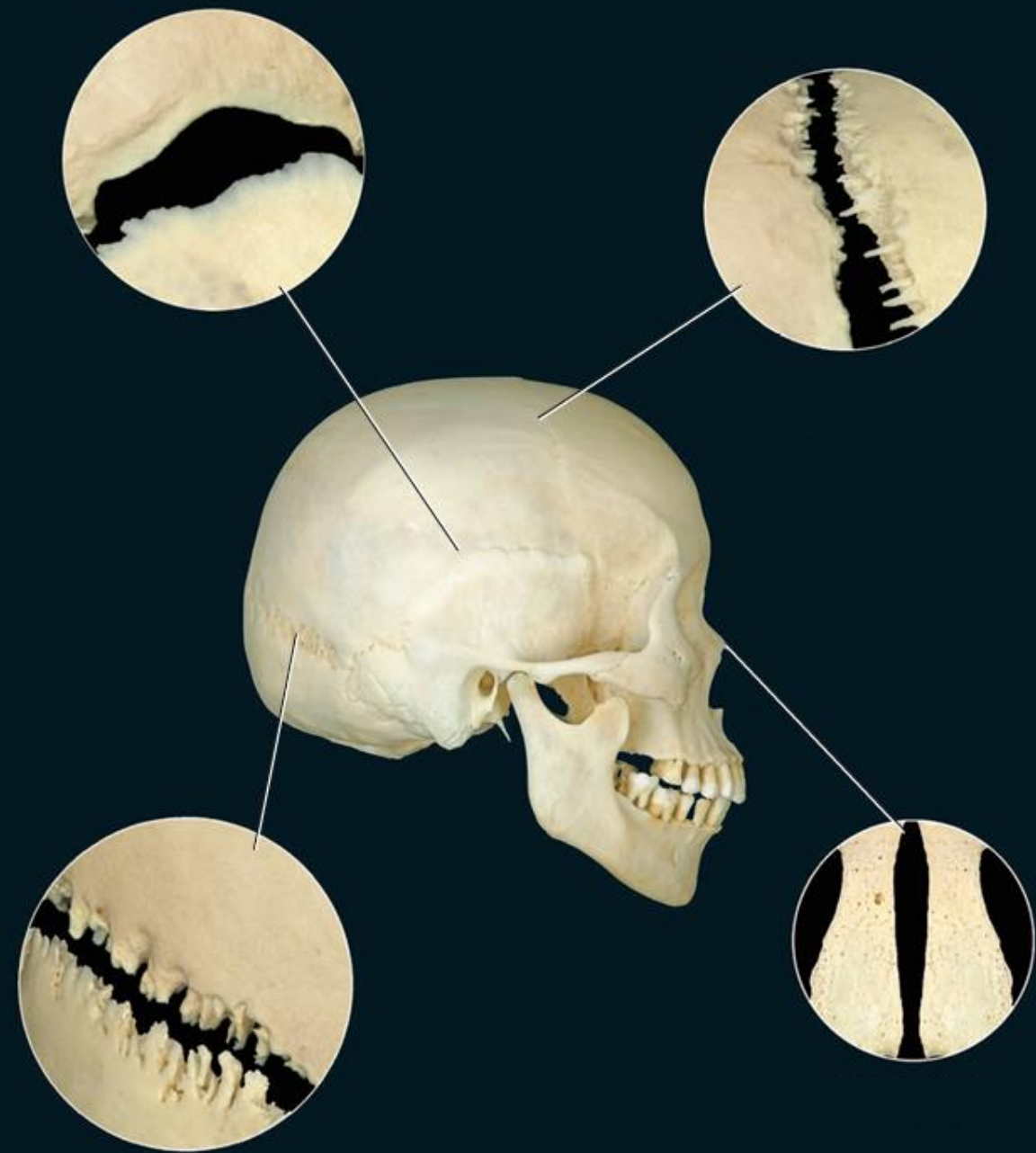

4. Artrología del neurocráneo

5. ARTROLOGÍA DEL NEUROCRÁNEO

Las mayoría de las articulaciones del neurocráneo son de tipo **FIBROSAS** y subtipo **SUTURAS**, mientras la mayoría de las articulaciones de la base del neurocráneo son **CARTILAGINOSAS** y subtipo **SINCONDROSIS**, son transitorias y se sinostosan.



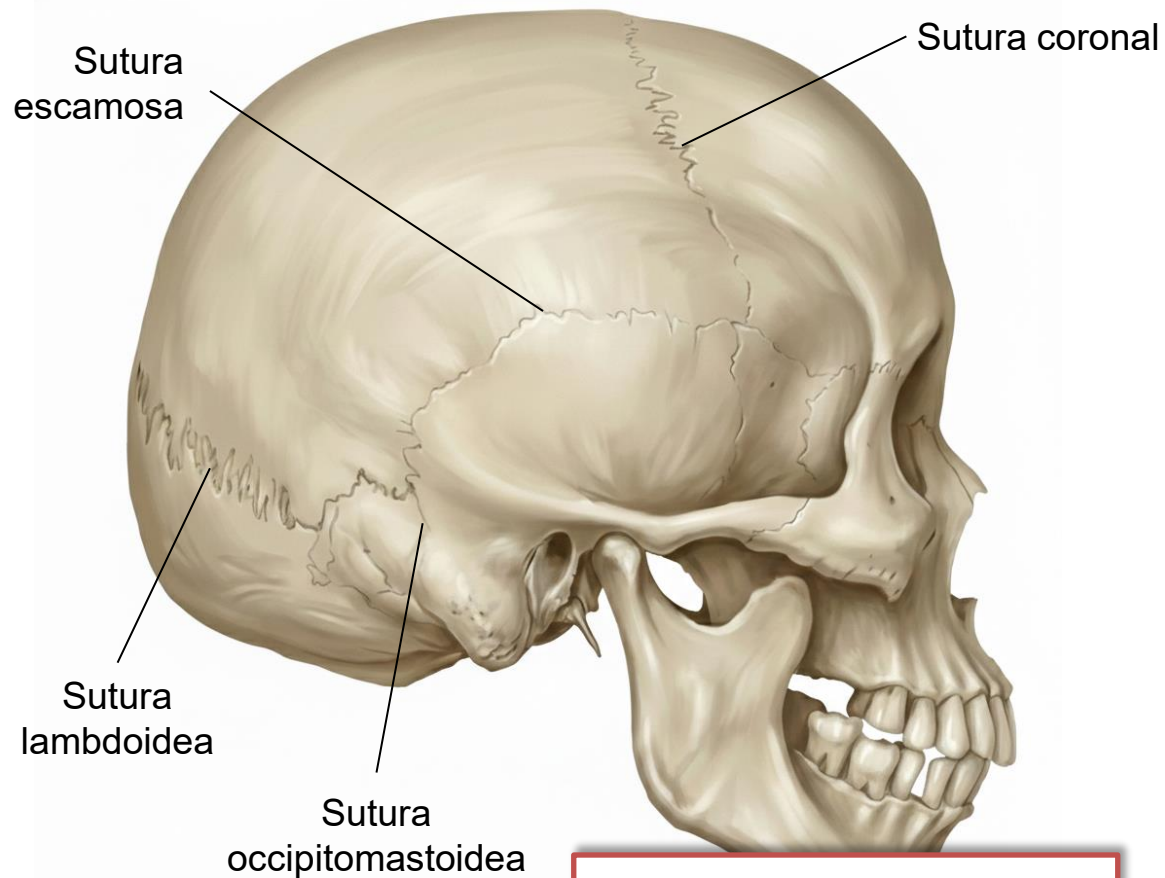

FIBROSAS - SUTURAS

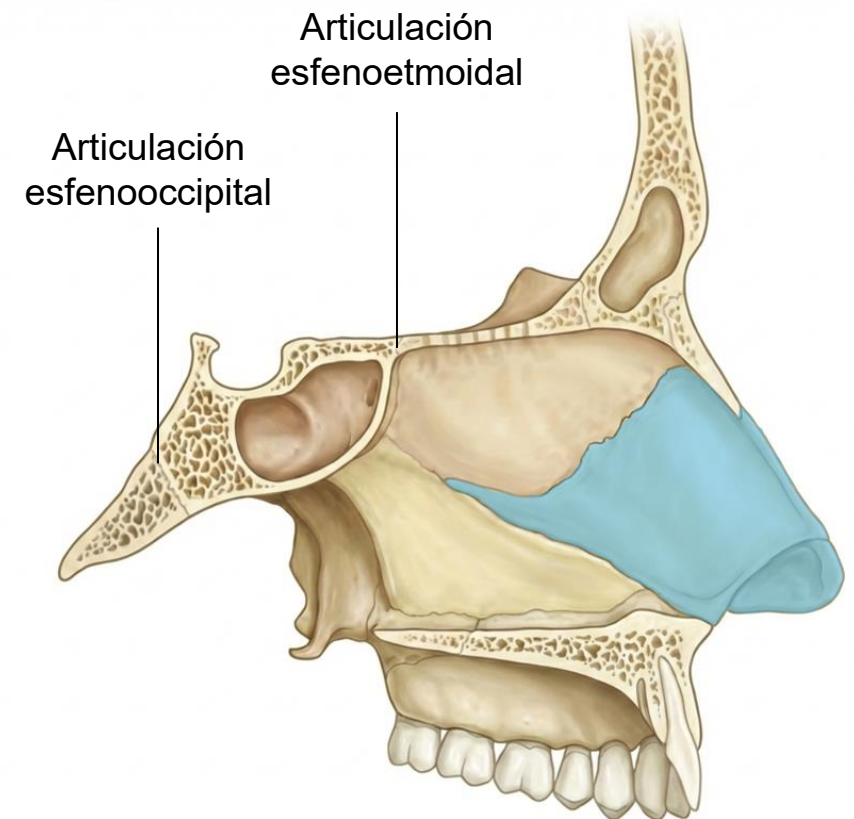

CARTILAGINOSA - SINCONDROSIS



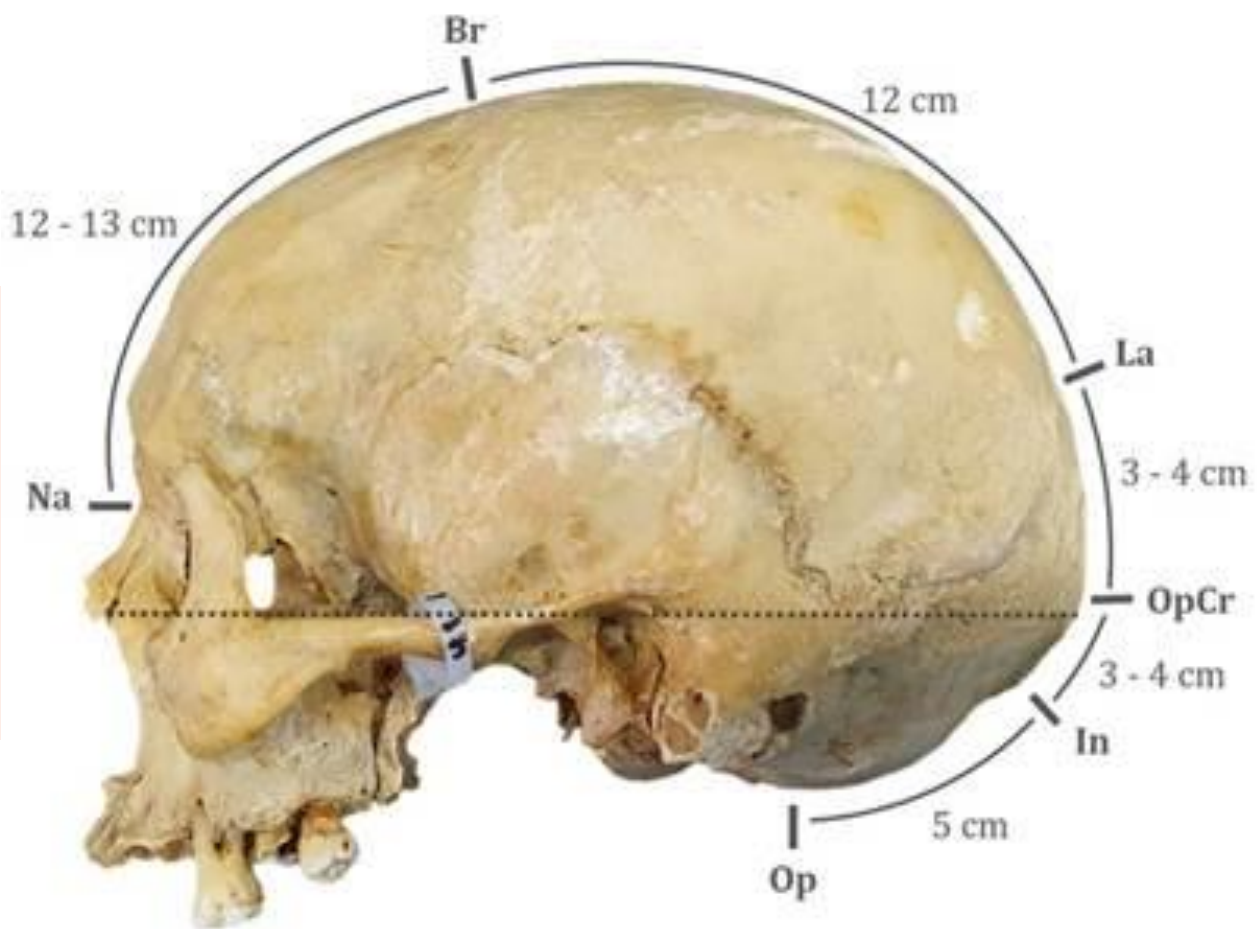

5. Puntos craneométricos



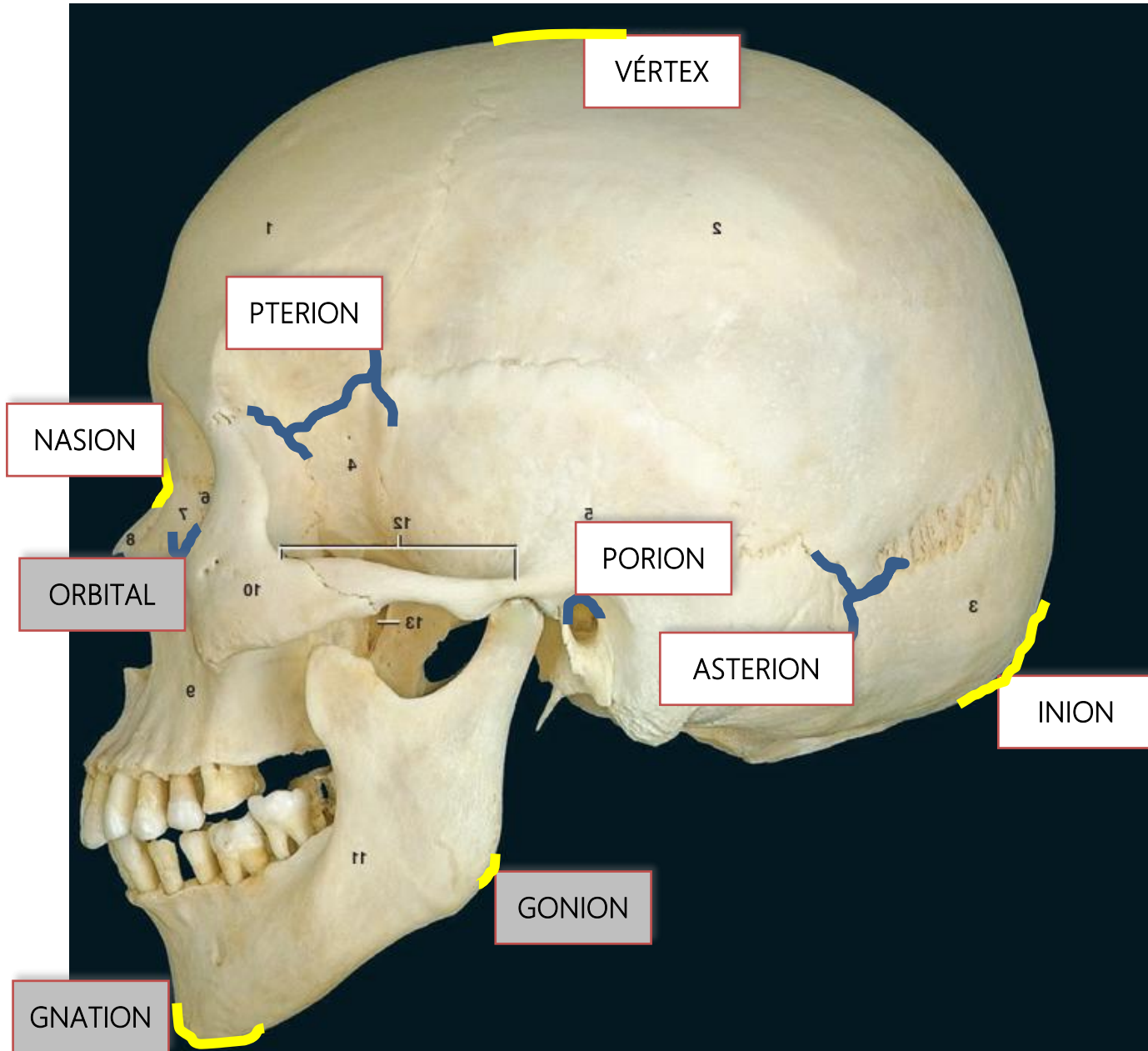

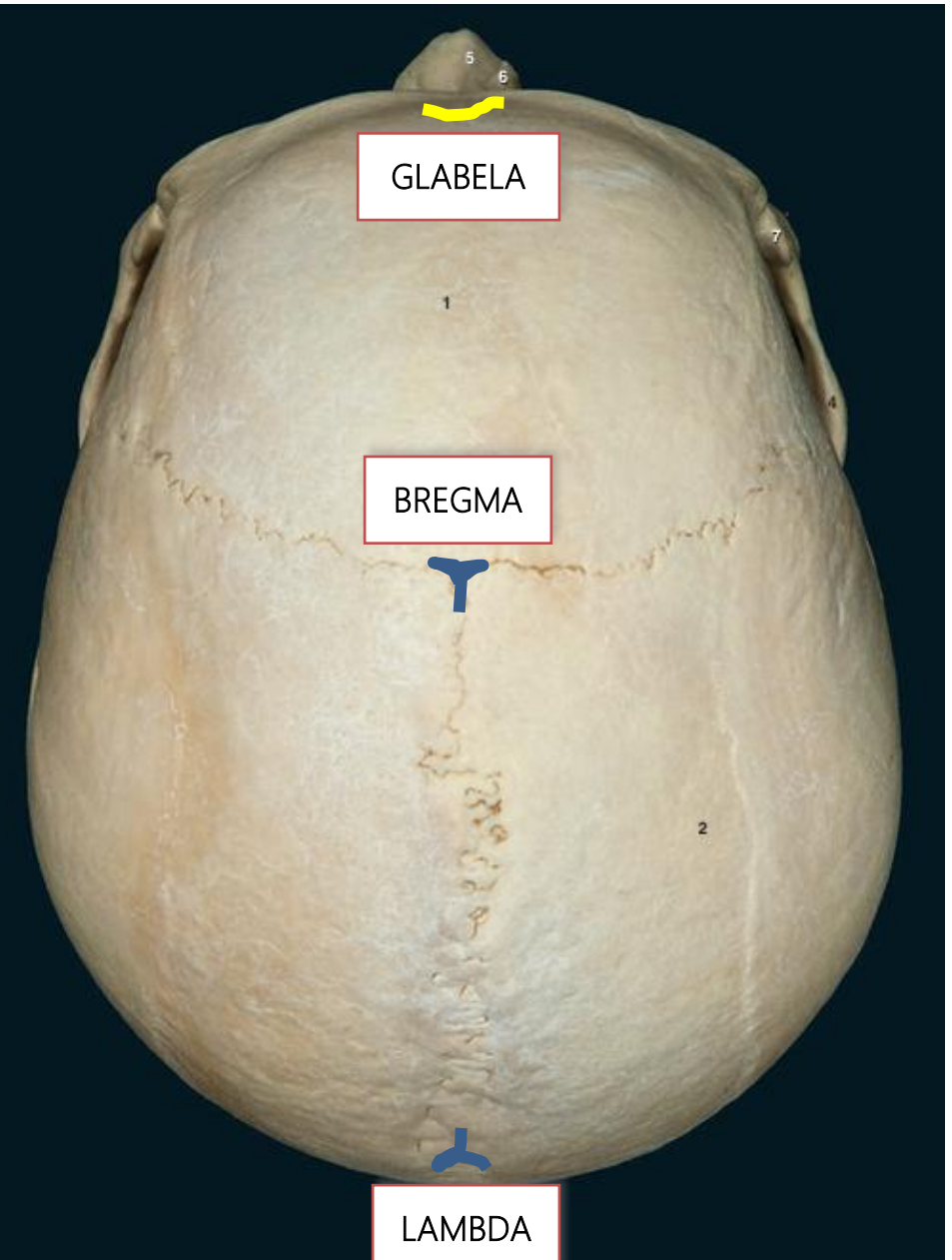

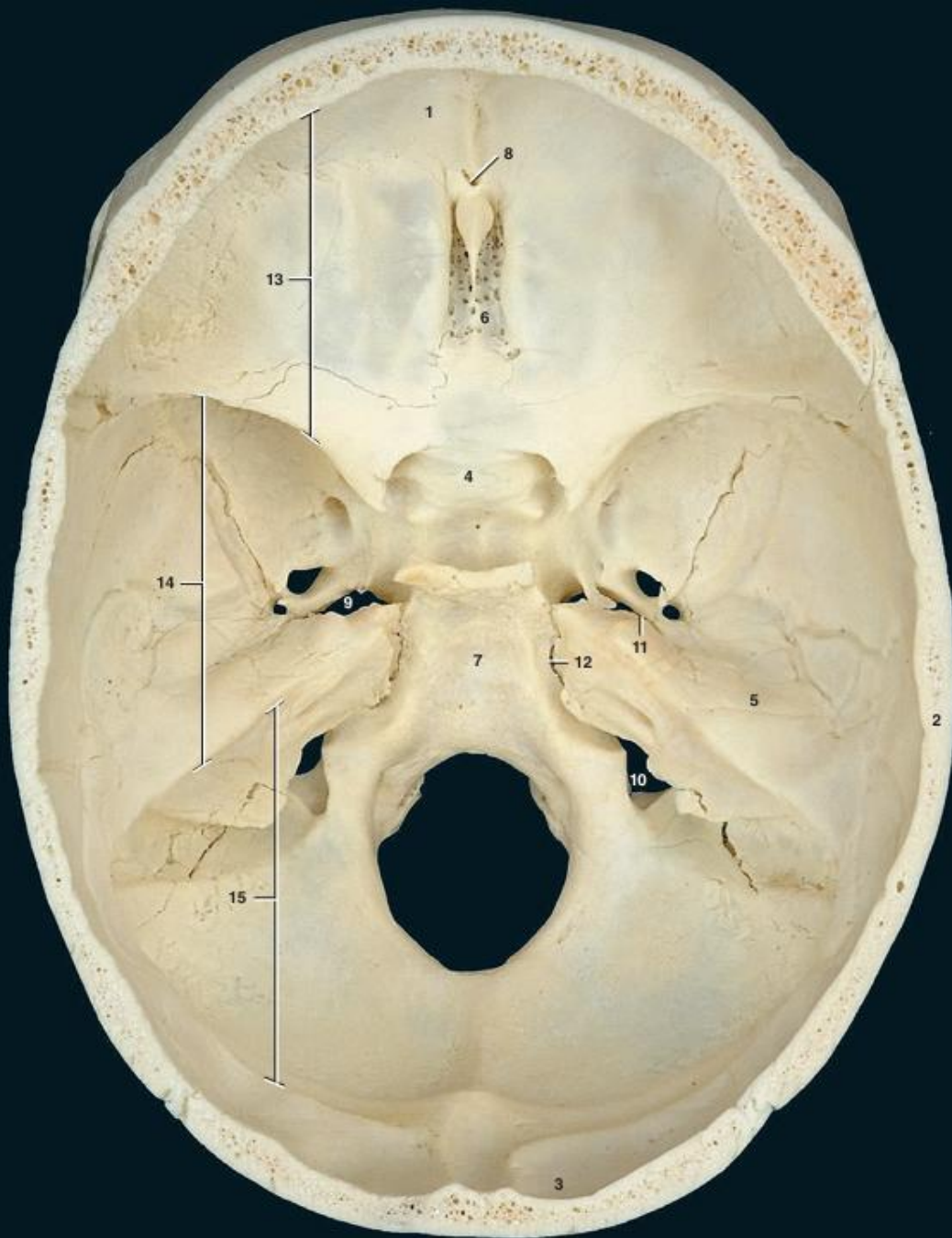

Cráneo con la calvaria removida
Vista Superior

6. Forámenes de base de cráneo

FORÁMENES DE BASE DE CRÁNEO





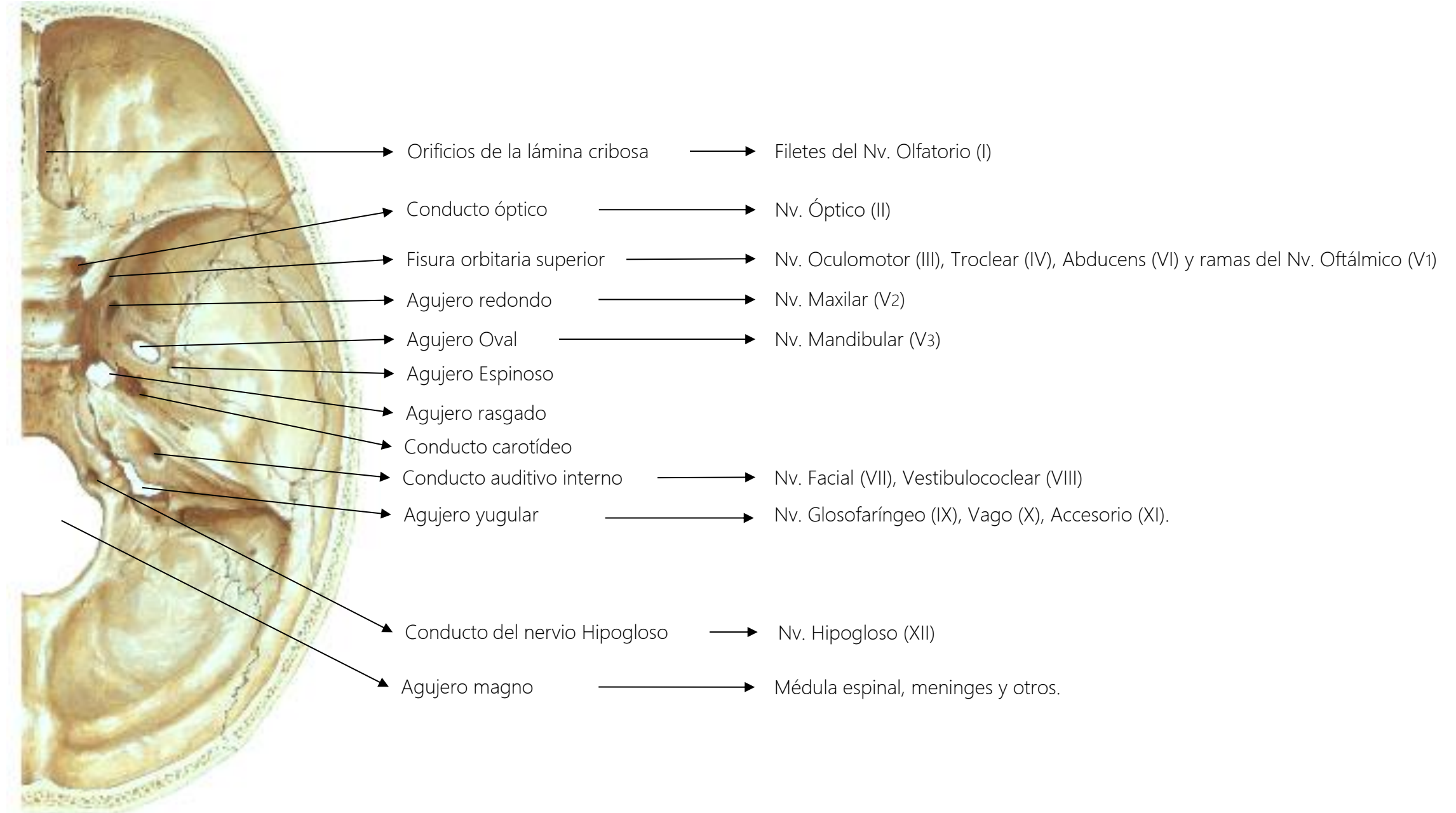

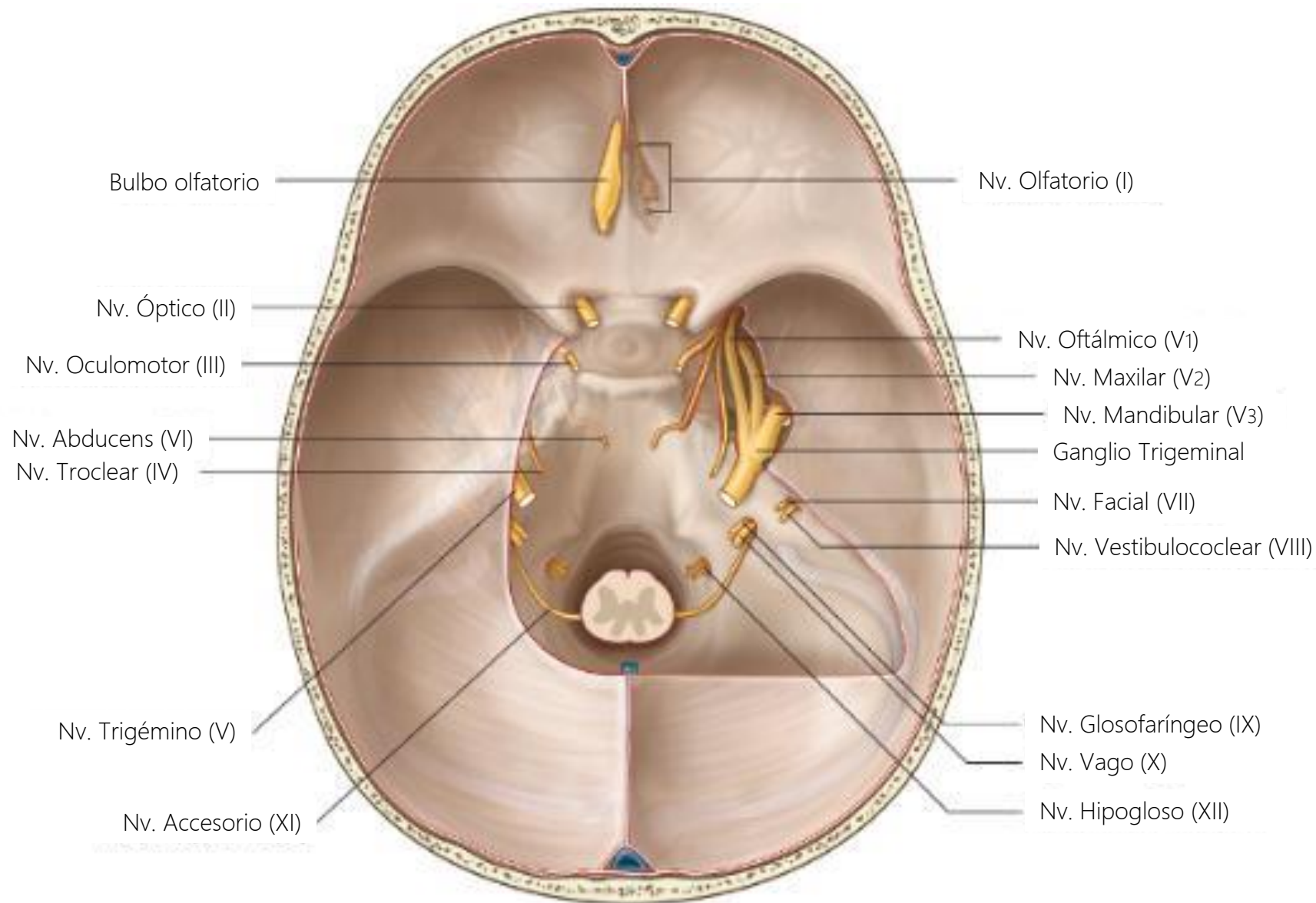

Cierre

1. Generalidades del cráneo.
2. Fosas craneales.
3. Osteología del neurocráneo.
4. Artrología del neurocráneo.
5. Puntos craneométricos.
6. Forámenes de base de cráneo.



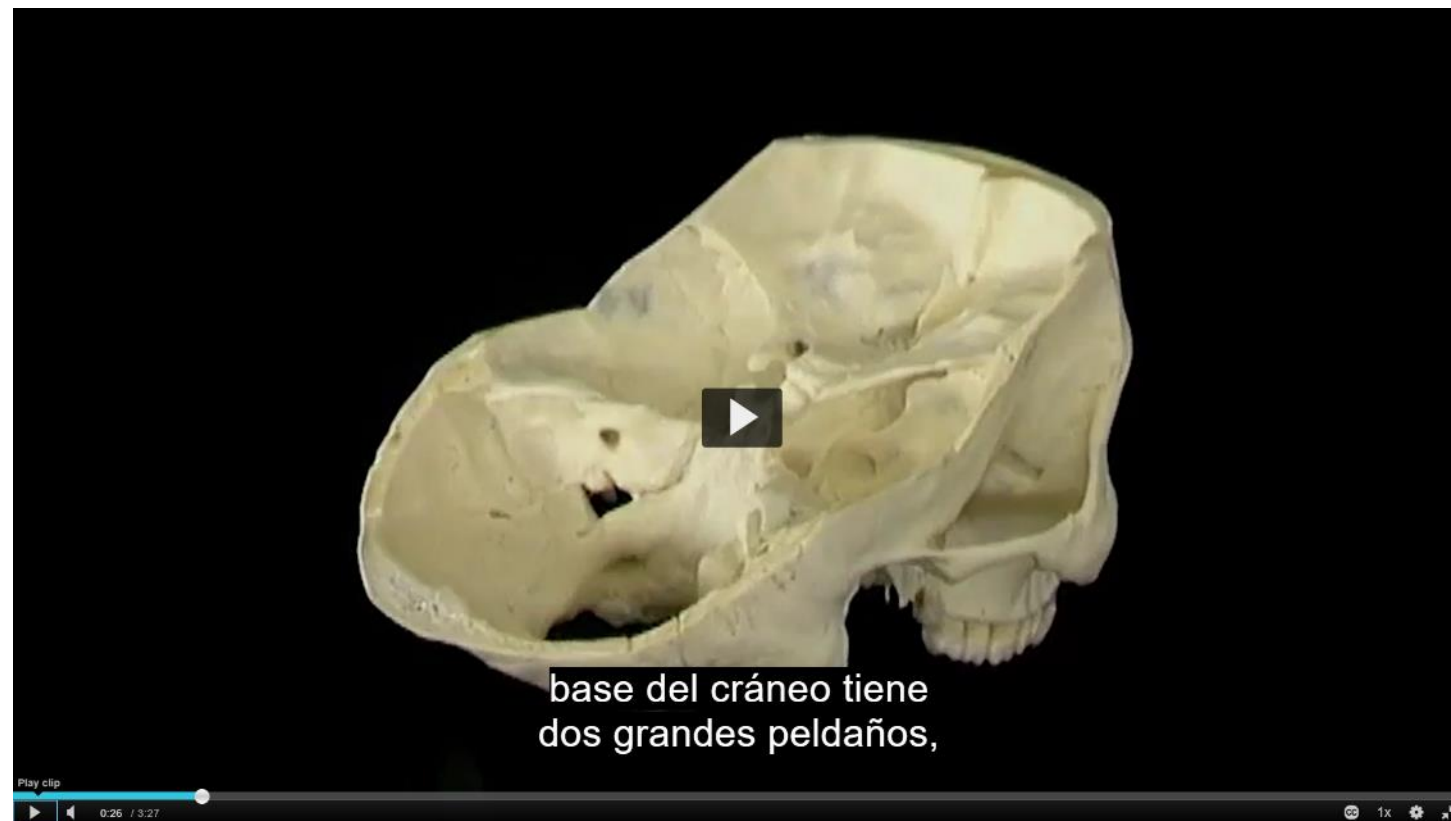

Revise los siguientes materiales publicados en el aula virtual

- Lecturas complementarias de la unidad
- Guías de taller en Blackboard



Página de la
institución



Actividad



Cursos



Organizaciones



Calendario



Mensajes



Calificaciones



Herramientas

Cursos



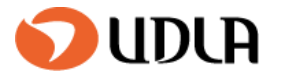

Busque sus cursos



CLLA01.UDLA.202520_MYF...

202520 MYF205ES ANATOMÍA DE CABEZA
Y CUELLO

[Múltiples profesores](#)



- Atlas of human anatomy, Nielsen M., 1a Edición, 2011.
- Prometheus: Atlas de Anatomía, Gilroy, Anne M. Edit. Medica Panamericana, 2008.
- Gray, Anatomía para estudiantes, R. Drake, A. Wayne & A. Mitchell; 3 a. Edición, Editorial ELSEVIER, 2015.
- VideoAtlas de Anatomía Humana, R. Acland.





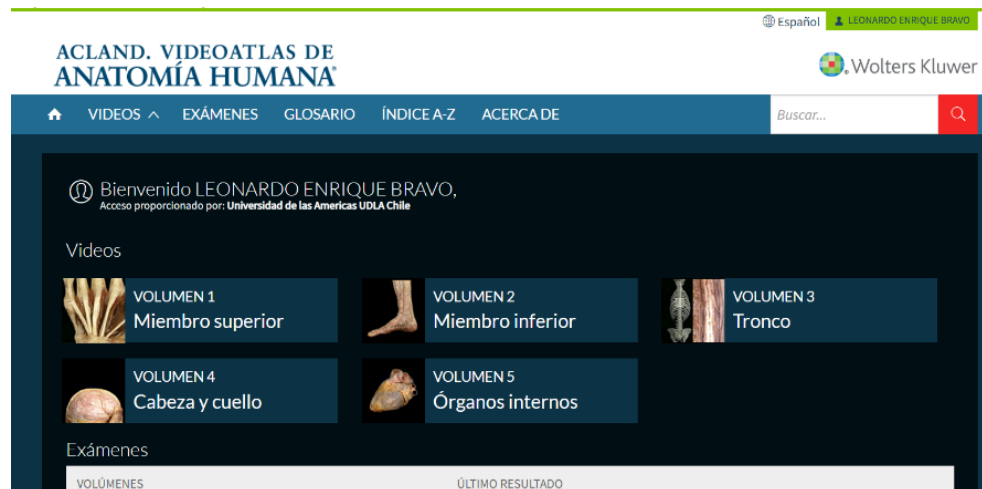

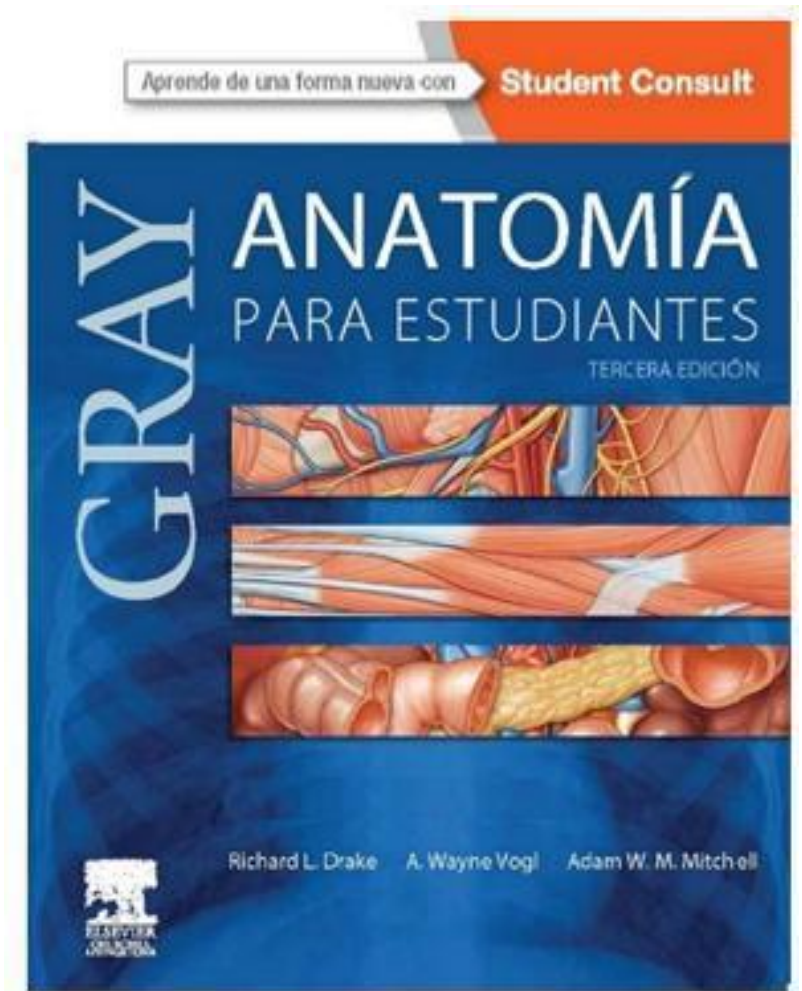

C1. Osteología y artrología del Neurocráneo

Unidad 1: Osteoartrología de cabeza.

Asignatura: MYF205 – Anatomía de Cabeza y Cuello